

Bildverzeichnis



Suche



Inhalt



drucken



letzte aufgerufene Seite



zurück



vorwärts



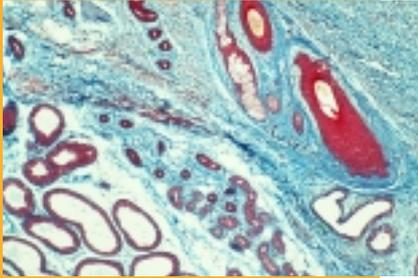

Haut der Achselregion



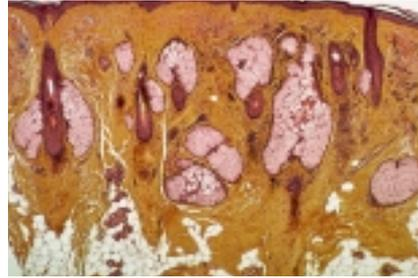

Haut der Stirnregion



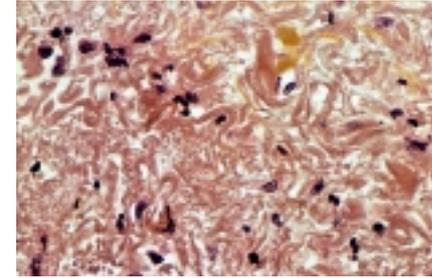

Gesichtshaut einer älteren Person



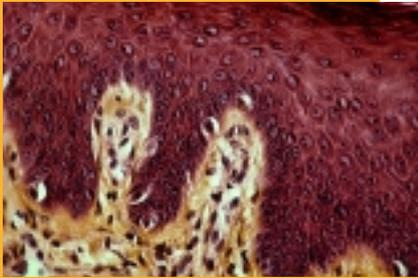

Struktur der Epidermis



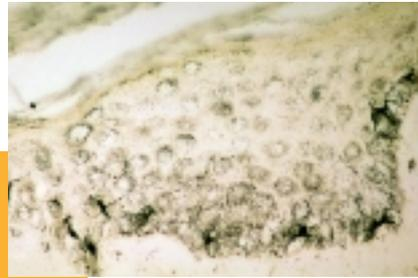

Struktur der Epidermis



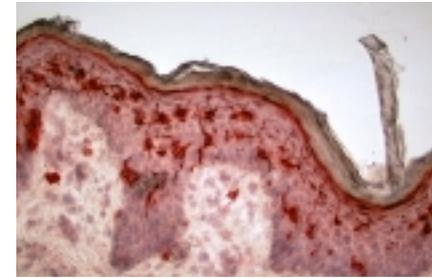

Struktur der Epidermis



Suche



Inhalt



drucken



letzte aufgerufene Seite



zurück



vorwärts



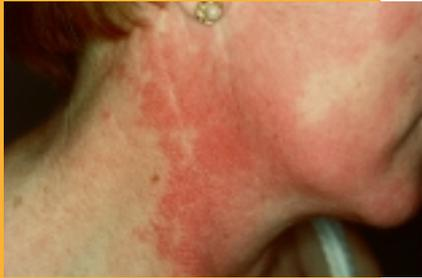

Erythematöse Makel



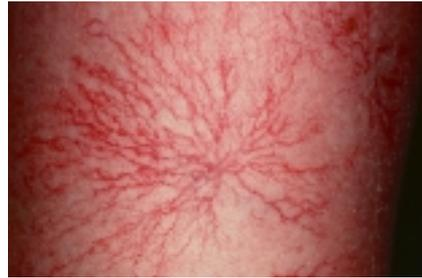

Vaskuläre Makel



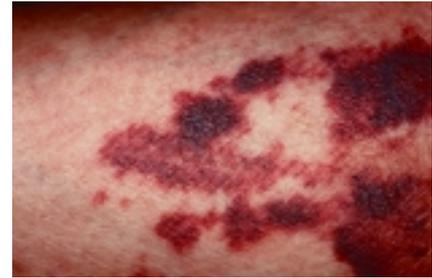

Purpura, Makel durch Blutaustritt



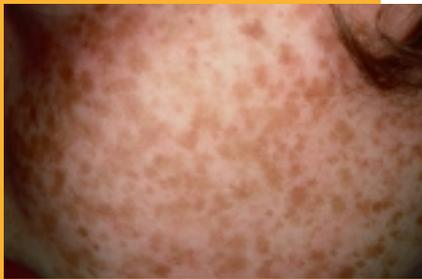

Pigmentflecken



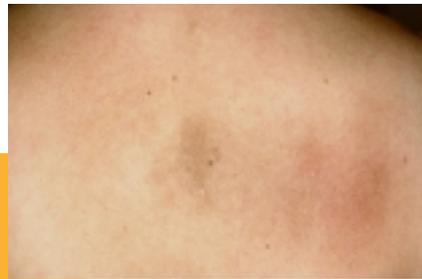

Pigmentflecken



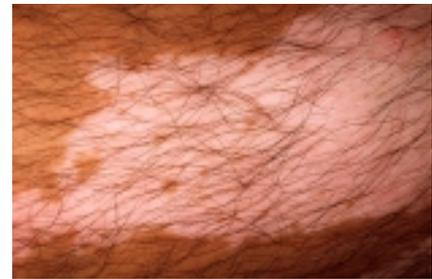

Pigmentflecken



Suche



Inhalt



drucken



letzte aufgerufene Seite



zurück



vorwärts



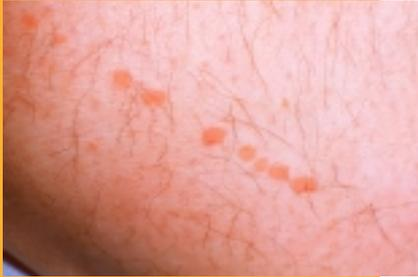

Epidermale Papel



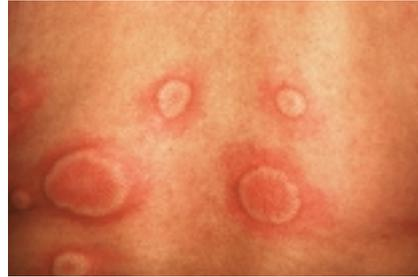

Dermale Papel



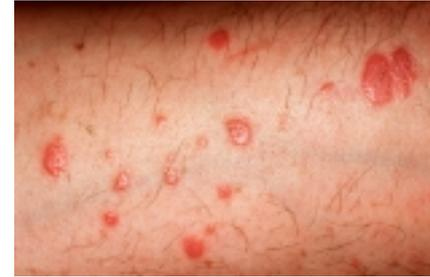

Dermo-epidermale Papel



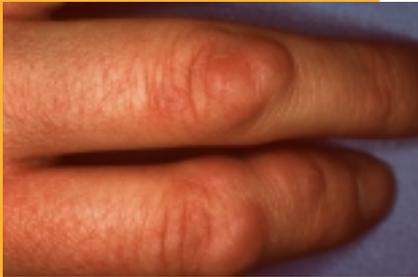

Knoten oder Nodus



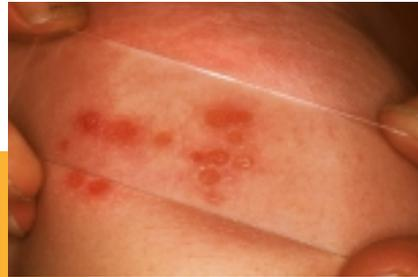

Tuberkel



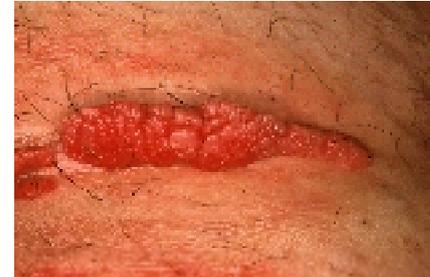

Vegetationen



Suche



Inhalt



drucken



letzte aufgerufene Seite



zurück



vorwärts



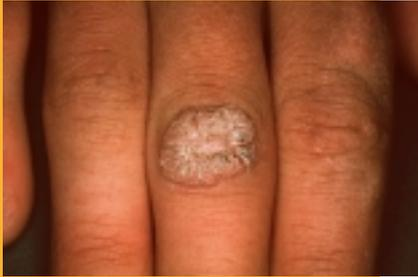

Warze



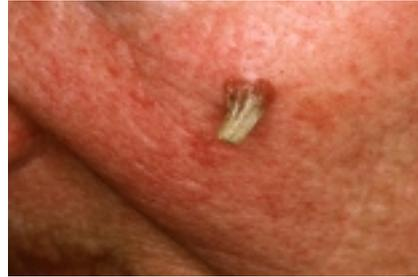

Keratose



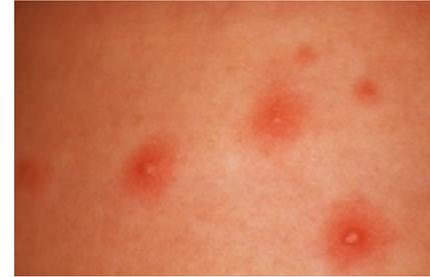

Bläschen oder Vesicula



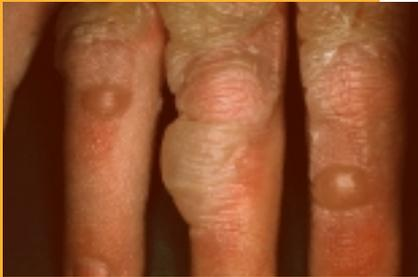

Blase oder Bulla



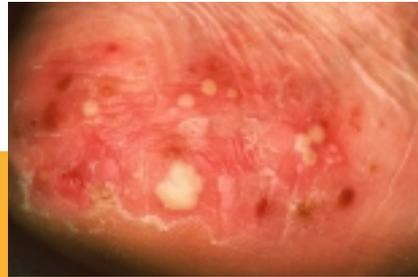

Pustel



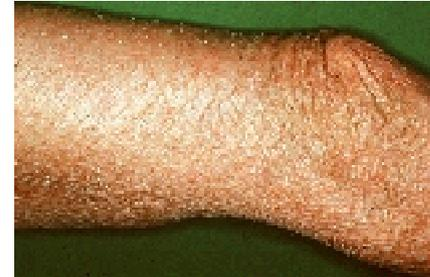

Schuppung oder Squama



Suche



Inhalt



drucken



letzte aufgerufene Seite



zurück



vorwärts



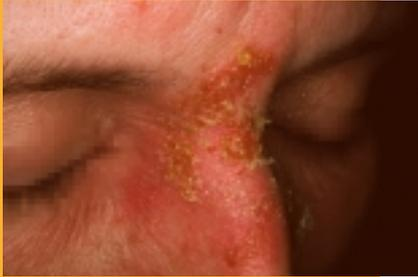

Kruste



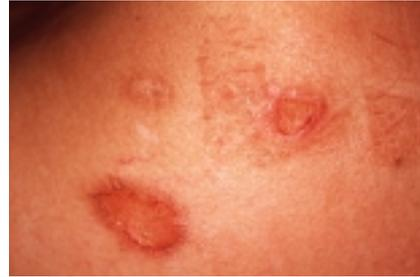

Exkoration oder Ulzeration



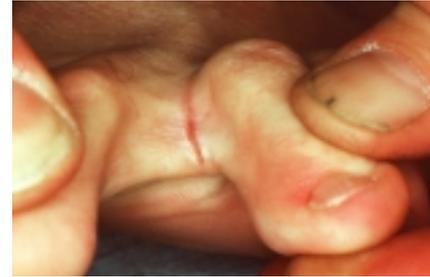

Fissur



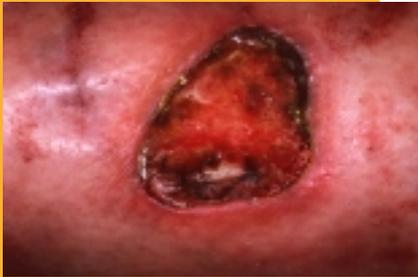

Ulkus



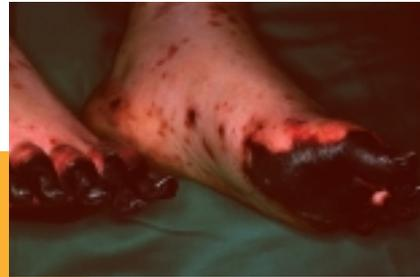

Gangrän



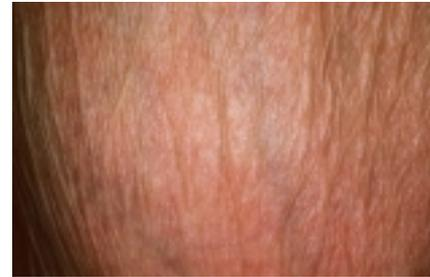

Atrophie



Suche



Inhalt



drucken



letzte aufgerufene Seite



zurück



vorwärts



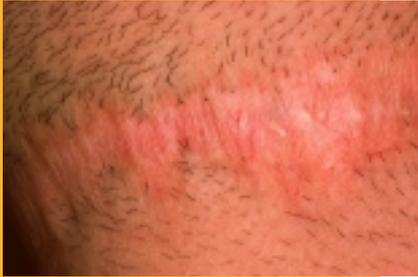

Narbe oder Cicatrix



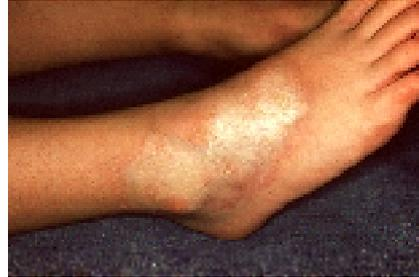

Sklerodermie



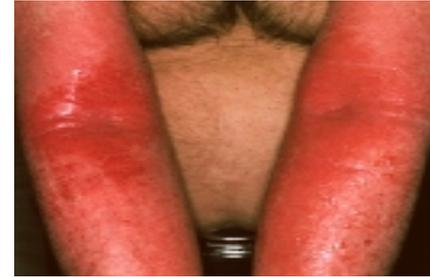

Akute exsudative
Kontaktdermatitis



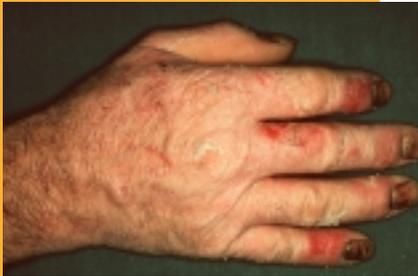

Chronische
Berufskontaktdermatitis



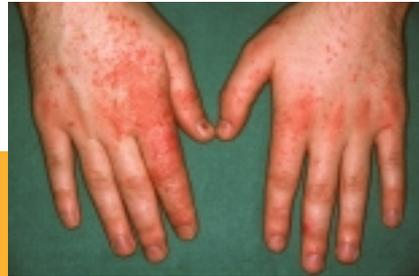

Vesikuläre
Kontaktdermatitis



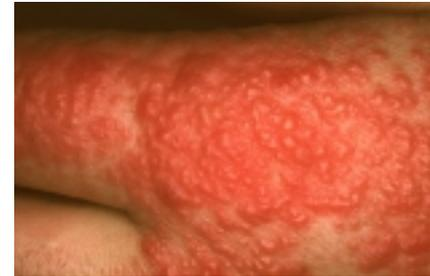

Vesikuläre
Kontaktdermatitis



Suche



Inhalt



drucken



letzte aufgerufene Seite



zurück



vorwärts



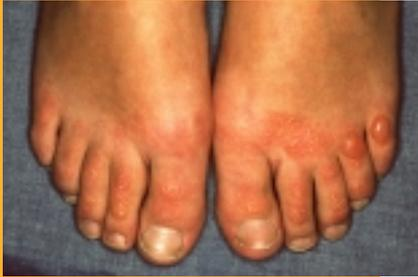

Bullöse Kontaktdermatitis



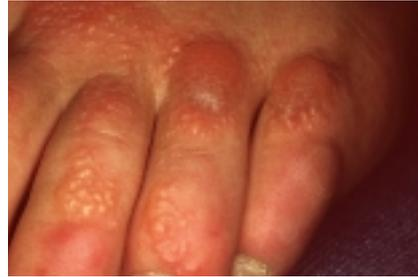

Bullöse Kontaktdermatitis



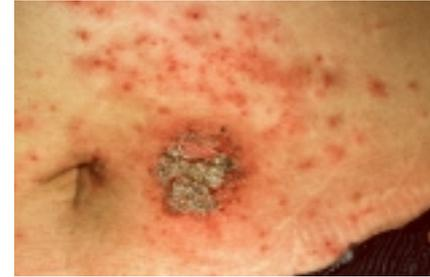

Verkrustetes Ekzem



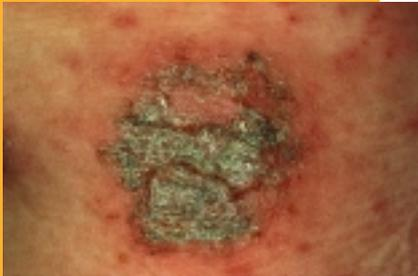

Verkrustetes Ekzem



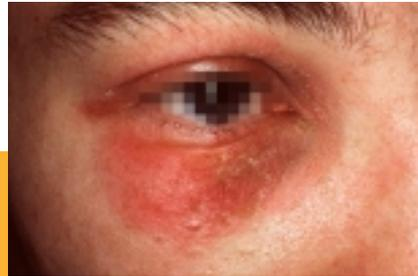

Schuppende, erythematöse Kontaktdermatitis



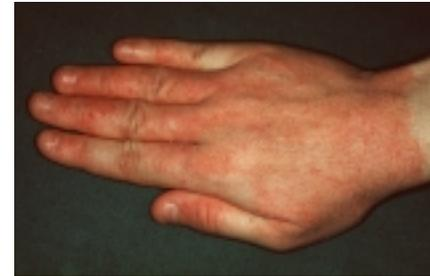

Akute irritative Dermatitis



Suche



Inhalt



drucken



letzte aufgerufene Seite



zurück



vorwärts



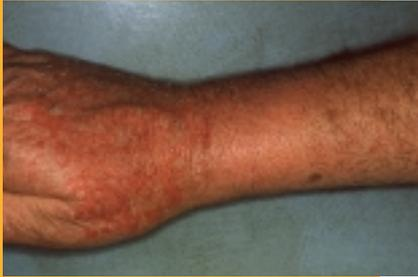

Kumulativ-toxisches
Kontaktekzem



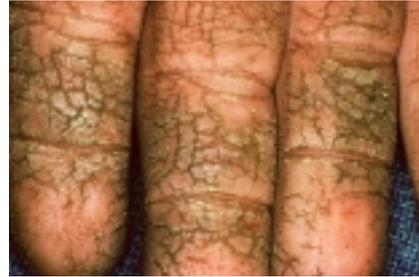

Chronische palmare toxische
Dermatitis



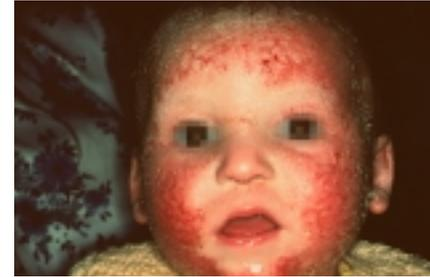

Atopische Dermatitis



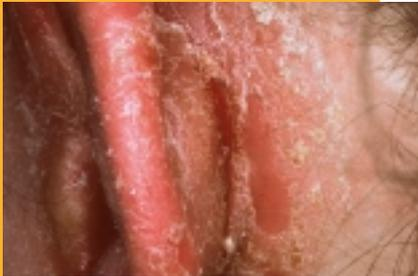

Infizierte retro-aurikuläre
Dermatitis



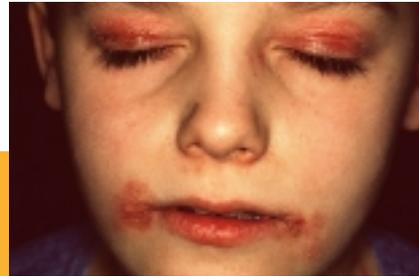

Atopische Dermatitis in der
Kindheit



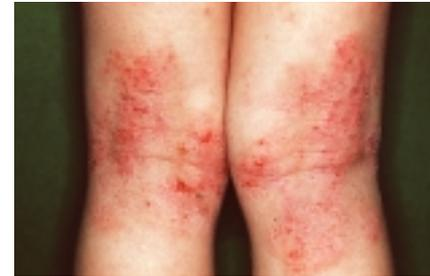

Atopische Dermatitis des
Kindes - Beugenekzem



Suche



Inhalt



drucken



letzte aufgerufene Seite



zurück



vorwärts



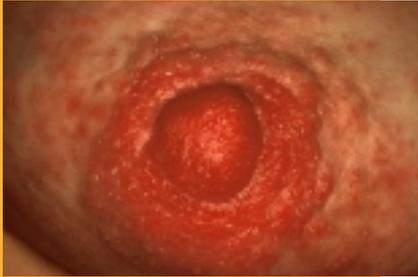

Mamillenekzem



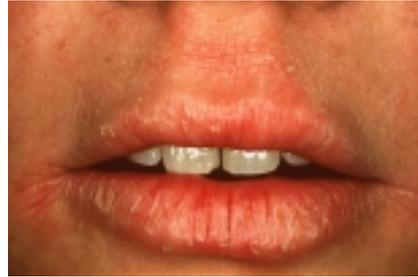

Atopische Cheilitis



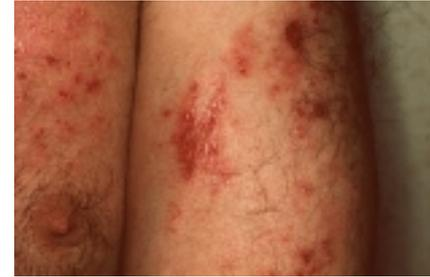

Atopische Dermatitis im Erwachsenenalter



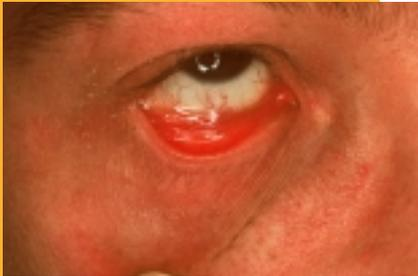

Atopische Konjunktivitis



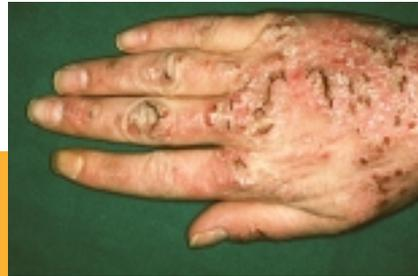

Atopische Dermatitis der Hand eines Erwachsenen



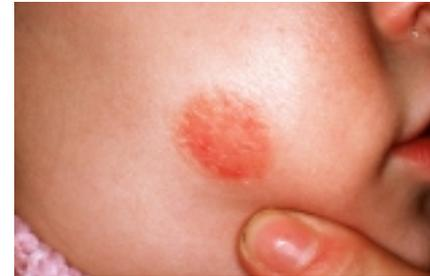

Pityriasis alba



Suche



Inhalt



drucken



letzte aufgerufene Seite



zurück



vorwärts



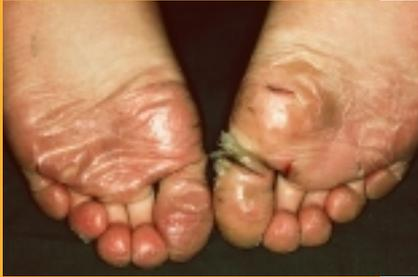

Juvenile palmoplantare Dermatose



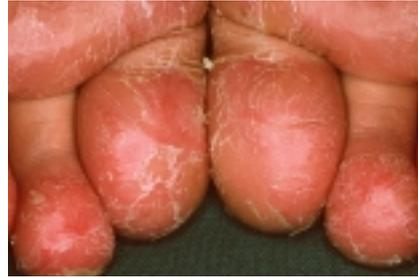

Juvenile palmoplantare Dermatose



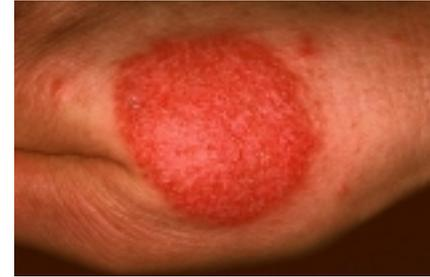

Nummuläre Dermatitis (Diskoides Ekzem)



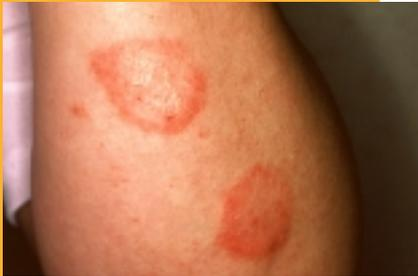

Nummuläre Dermatitis (Diskoides Ekzem)



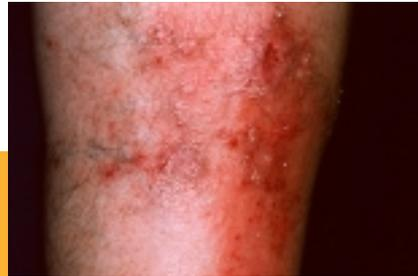

Schwangerschaftsekzem



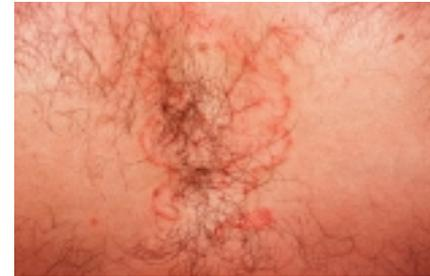

Seborrhoische Dermatitis am Körperstamm



Suche



Inhalt



drucken



letzte aufgerufene Seite



zurück



vorwärts



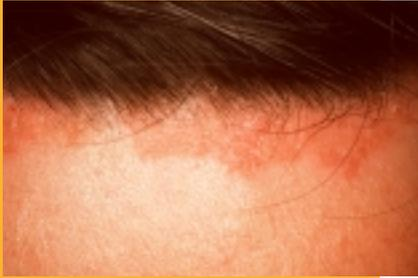

Seborrhoische Dermatitis am Haaransatz



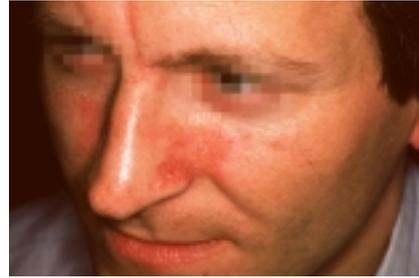

Seborrhoische Dermatitis des Gesichtes



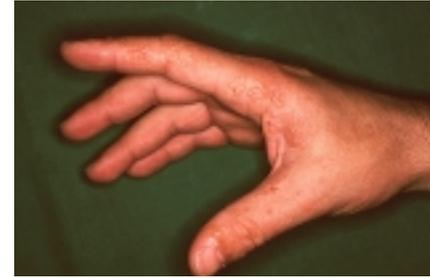

Dyshidrotisches Ekzem der Finger (Pompholyx)



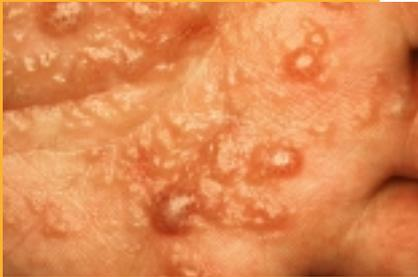

Bullöses dyshidrotisches Ekzem der Hände



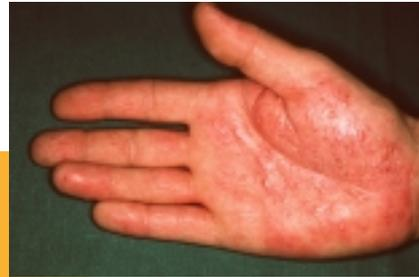

Ekzematöses Cheiropompholyx



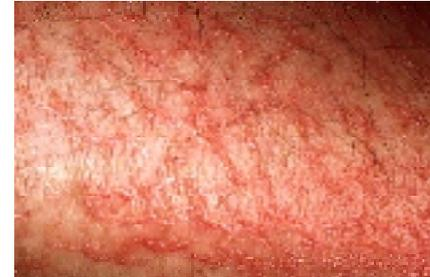

Asteatotisches Ekzem - Austrocknungsekzem



Suche



Inhalt



drucken



letzte aufgerufene Seite



zurück



vorwärts



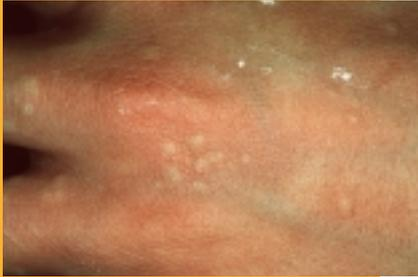

Latex-Kontakturtikaria



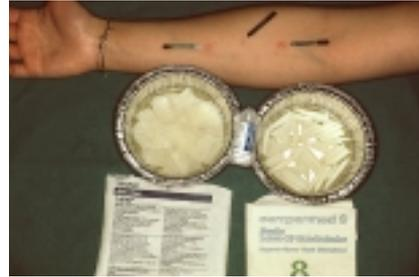

Prick-Test mit Latex

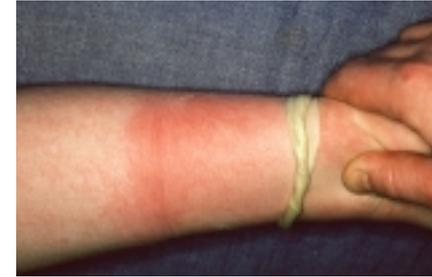

Provokationstest mit
Latexhandschuhen

Urticaria factitia



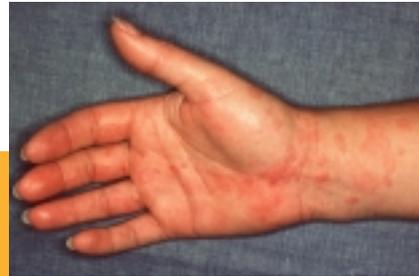

Druckurtikaria



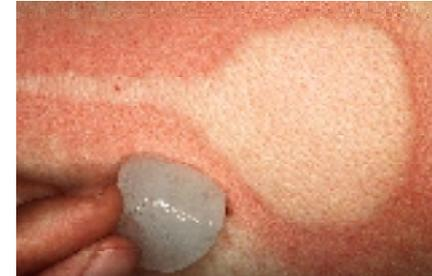

Kälte-Kontakturtikaria



Suche



Inhalt



drucken



letzte aufgerufene Seite



zurück



vorwärts



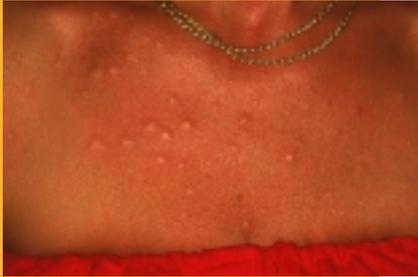

Lichturtikaria



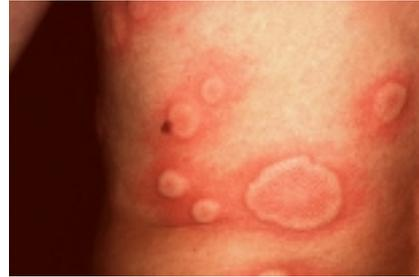

Urtikarielle Quaddeln



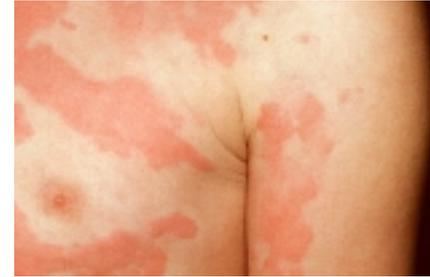

Papuläre Urtikaria



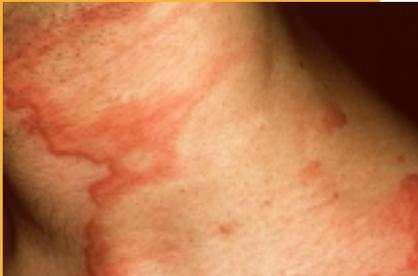

Urticaria geographica



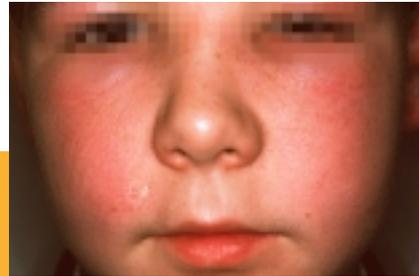

Familiär-hereditäres
Angioödem



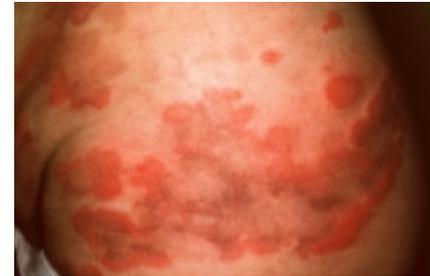

Urtikarielle Vaskulitis



Suche



Inhalt



drucken



letzte aufgerufene Seite



zurück



vorwärts



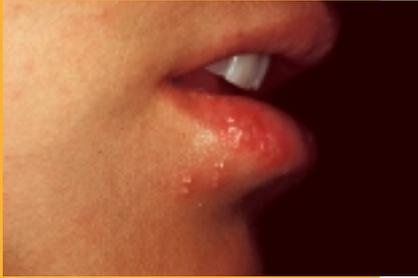

Herpes labialis (Typ I)



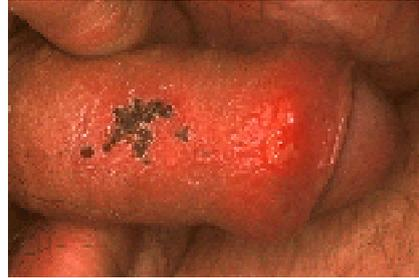

Herpes progenitalis (Typ II)



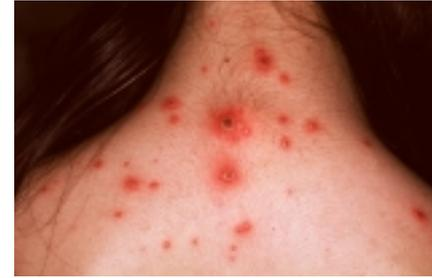

Varizellen, Windpocken



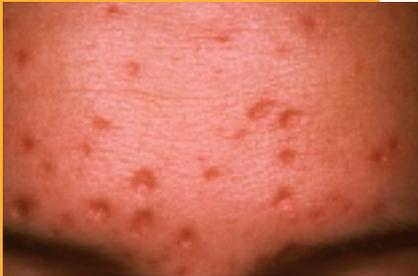

Varizellen in Abheilung



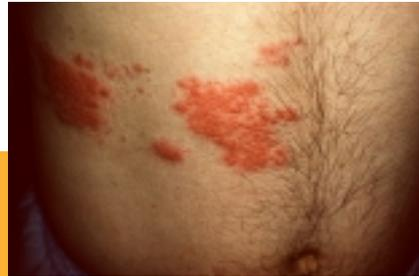

Zoster, Gürtelrose



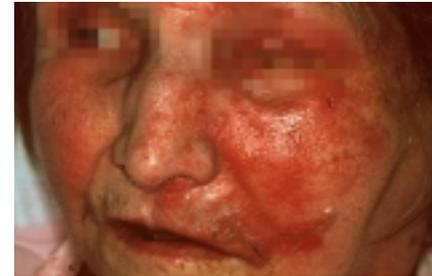

Zoster N. ophthalmicus



Suche



Inhalt



drucken



letzte aufgerufene Seite



zurück



vorwärts



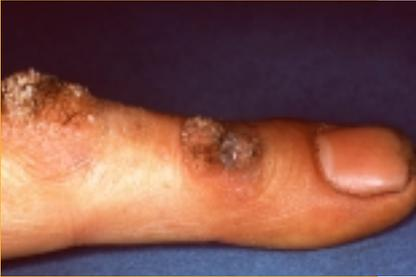

Verruca vulgaris
(gewöhnliche Warze)



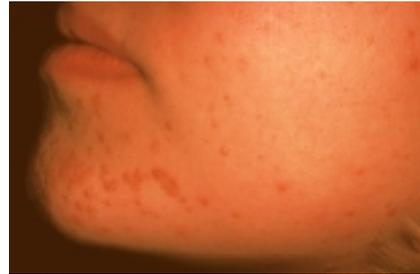

Plane Warzen



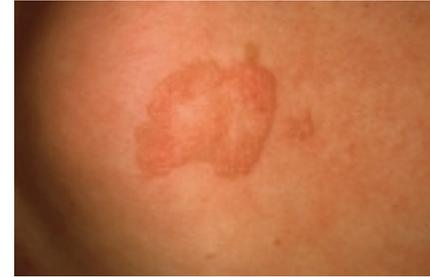

Plane Warzen



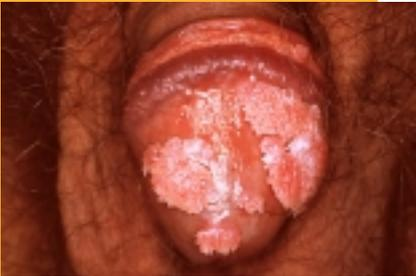

Condylomata acuminata
(Feigwarzen)



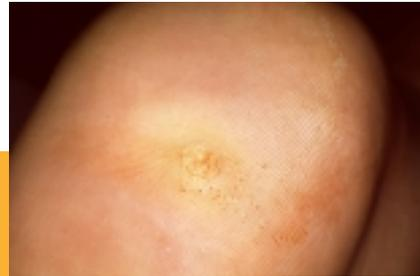

Plantarwarze



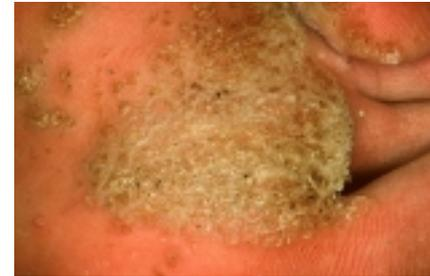

Mosaikwarzen



Suche



Inhalt



drucken



letzte aufgerufene Seite



zurück



vorwärts



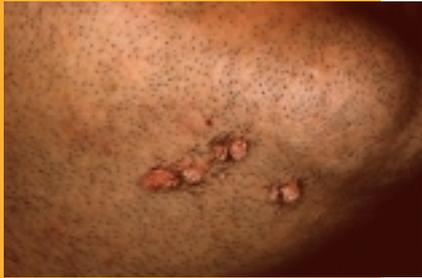

Filiforme Warzen



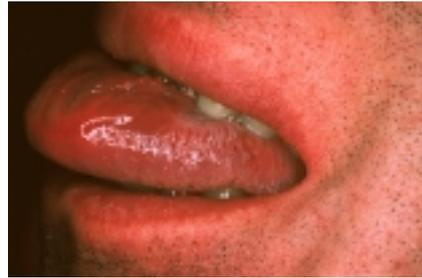

Orale Haarleukoplakie



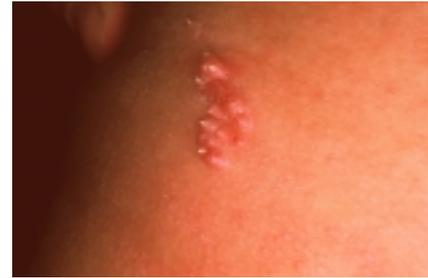

Molluscum contagiosum



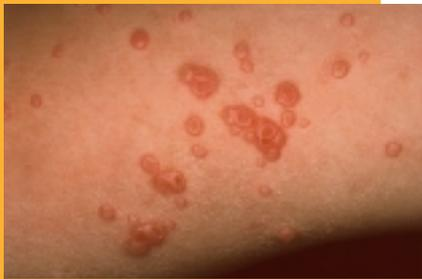

Multiple Mollusca contagiosa



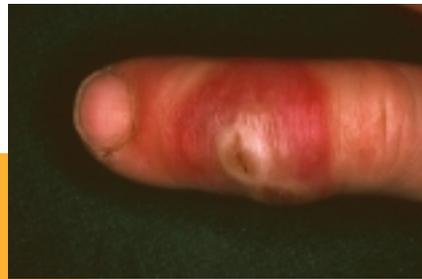

ORF



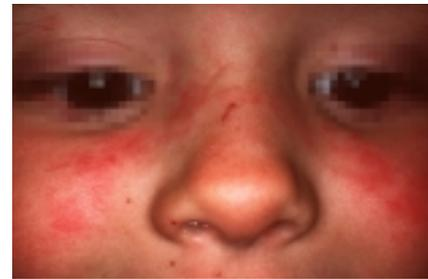

Erythema infectiosum



Suche



Inhalt



drucken



letzte aufgerufene Seite



zurück



vorwärts



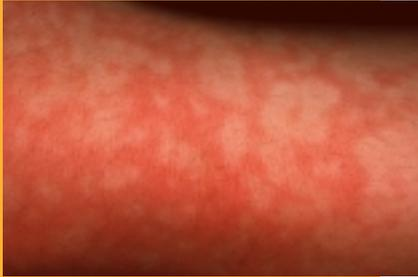

Erythema infectiosum



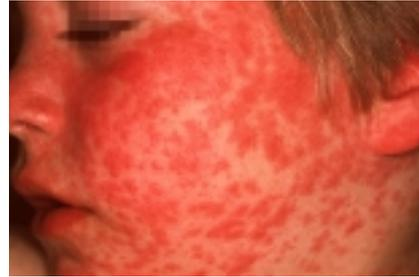

Masern



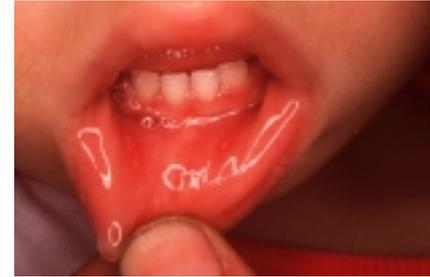

Hand-Fuß-Mund-Exanthem



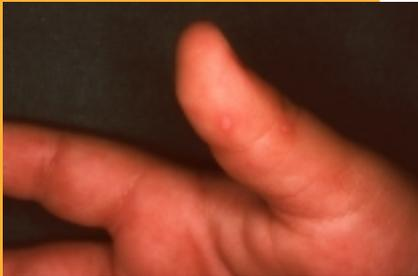

Hand-Fuß-Mund-Exanthem



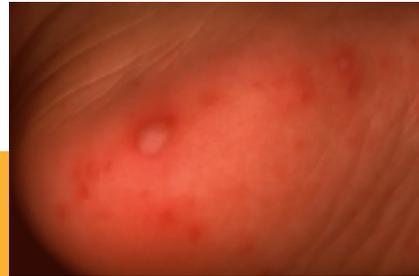

Hand-Fuß-Mund-Exanthem



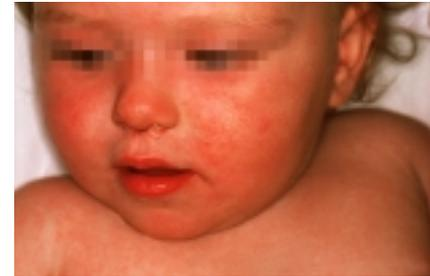

Röteln



Suche



Inhalt



drucken



letzte aufgerufene Seite



zurück



vorwärts



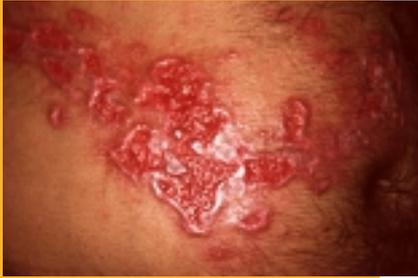

Nekrotisierender Herpes
Zoster



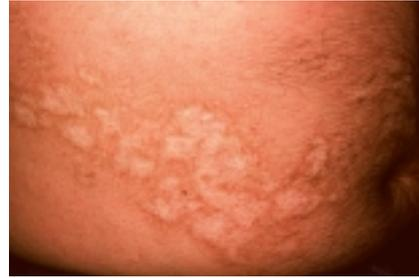

Nekrotisierender Herpes
Zoster



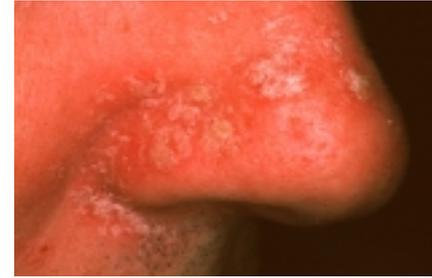

Seborrhoische Dermatitis



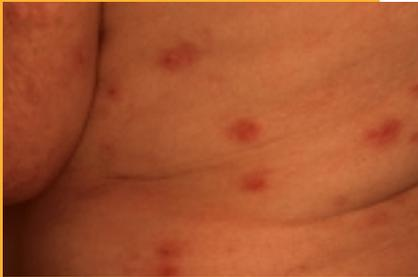

Prurigo



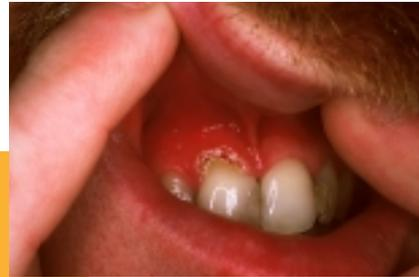

Gingivitis



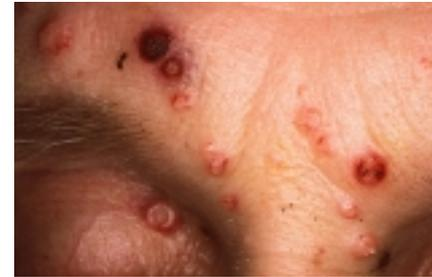

Molluscum contagiosum



Suche



Inhalt



drucken



letzte aufgerufene Seite



zurück



vorwärts



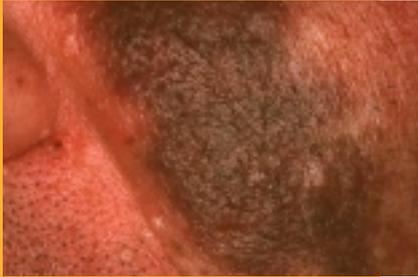

Kaposi-Sarkom



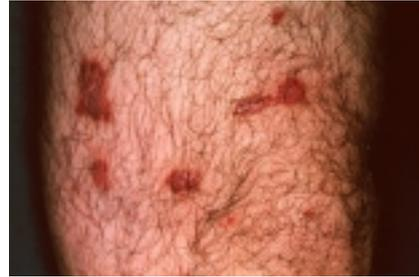

Kaposi-Sarkom



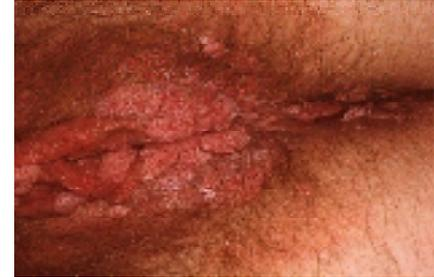

Condylomata acuminata



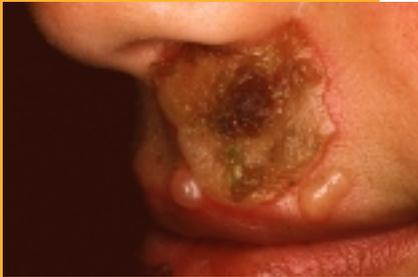

Impetigo contagiosa



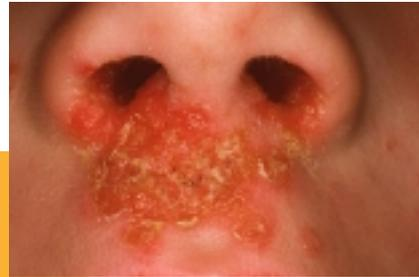

Nicht-bullöse Impetigo



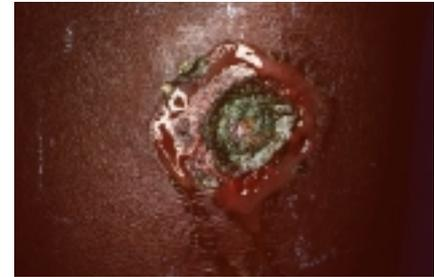

Ekthymata



Suche



Inhalt



drucken



letzte aufgerufene Seite



zurück



vorwärts



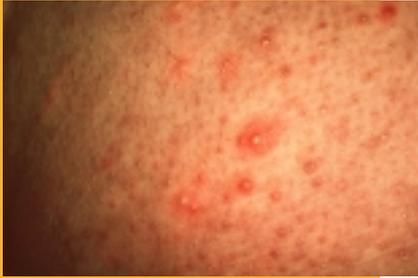

Follikulitis



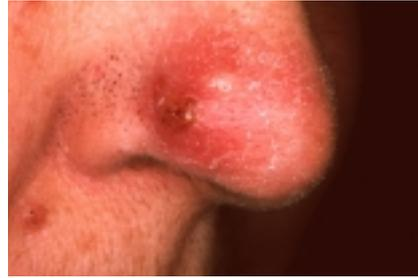

Furunkel



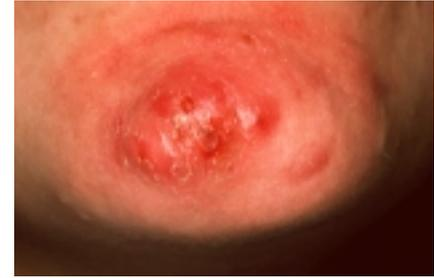

Karbunkel



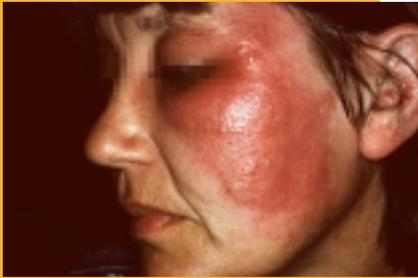

Erysipel (Wundrose, Erysipelas)



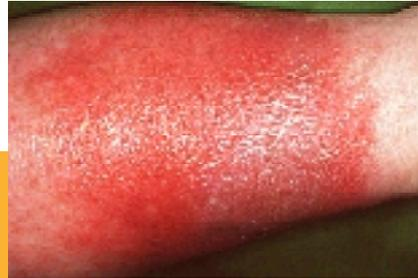

Erysipel



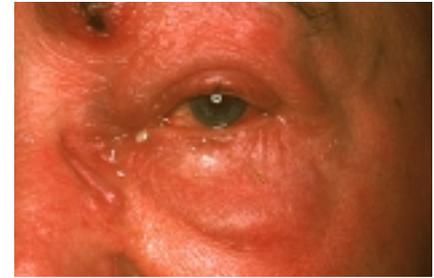

Orbitale Cellulitis



Suche



Inhalt



drucken



letzte aufgerufene Seite



zurück



vorwärts



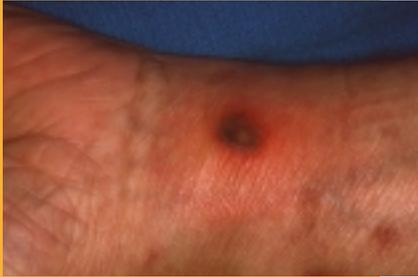

Septische Emboli



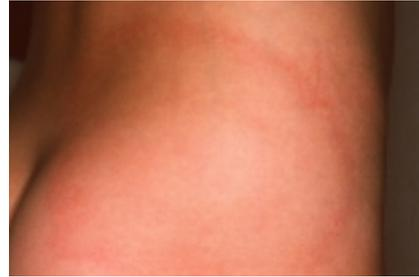

Erythema chronicum migrans



Erythema chronicum migrans



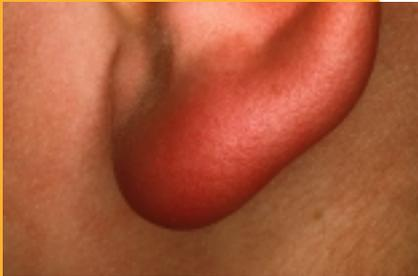

Lymphadenosis cutis benigna



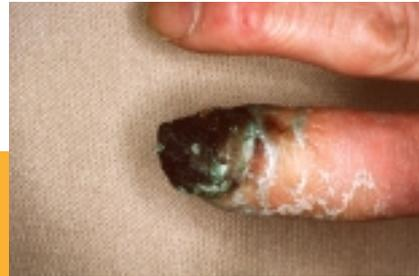

Proteus-Infektion des Fingers



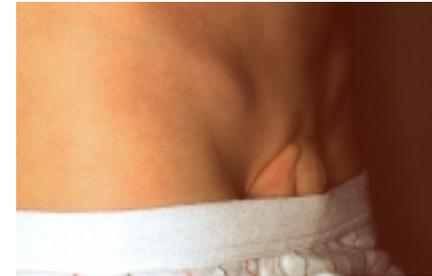

Katzenkratzkrankheit



Suche



Inhalt



drucken



letzte aufgerufene Seite



zurück



vorwärts



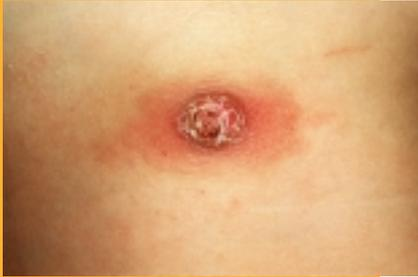

Katzenkratzkrankheit



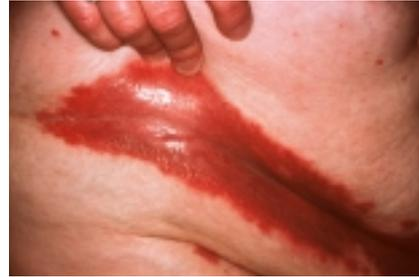

Intertrigo



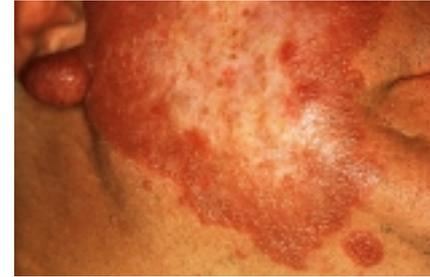

Lupus vulgaris



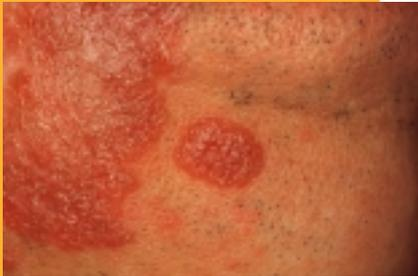

Lupus vulgaris



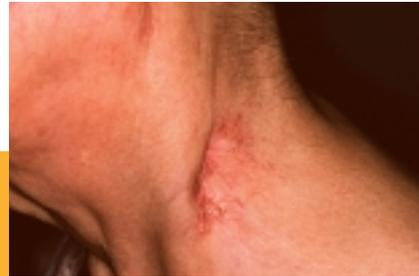

Skrofuloderm



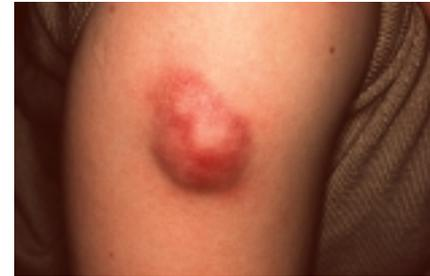

BCG-Impfkomplikation



Suche



Inhalt



drucken



letzte aufgerufene Seite



zurück



vorwärts



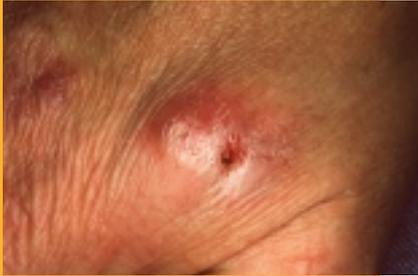

Infektion mit *Mycobacterium marinum*



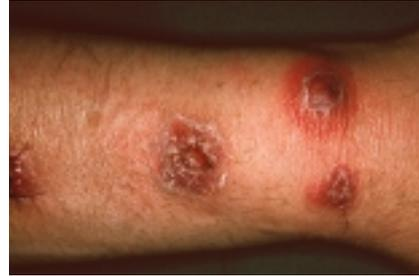

Infektion mit *Mycobacterium marinum*



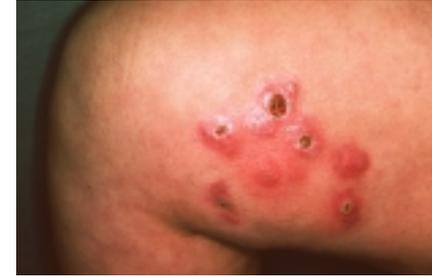

Infektion mit *Mycobacterium fortuitum* oder *chelonae*



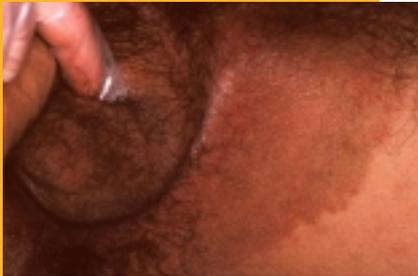

Erythrasma



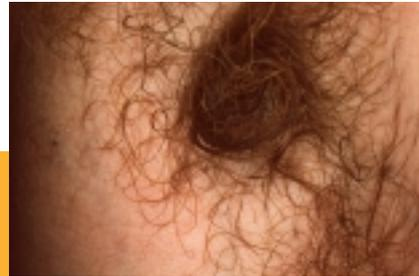

Trichobacteriosis oder
Trichomycosis palmellina



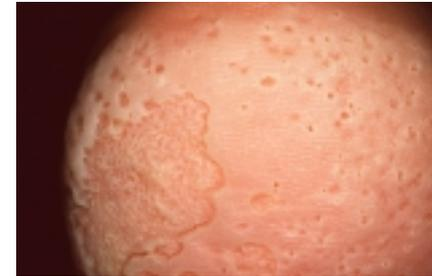

Keratolysis sulcata plantaris



Suche



Inhalt



drucken



letzte aufgerufene Seite



zurück



vorwärts



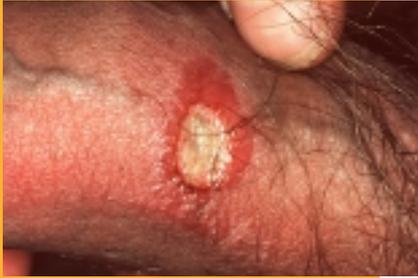

Harter Schanker
(Primäraffekt)



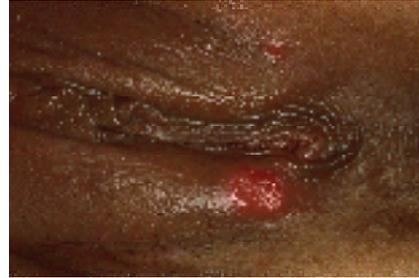

Harter Schanker
(Primäraffekt)



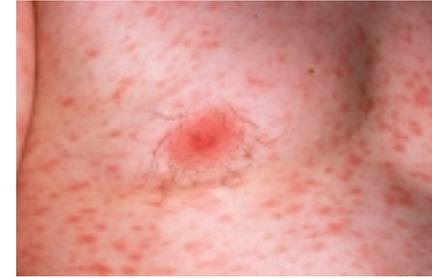

Sekundäre Syphilis
(Syphilid)



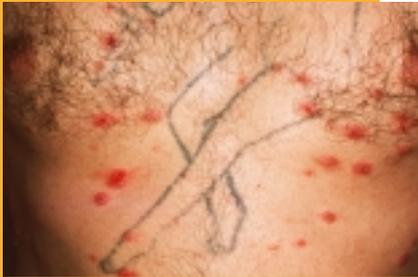

Papulöses generalisiertes
Exanthem



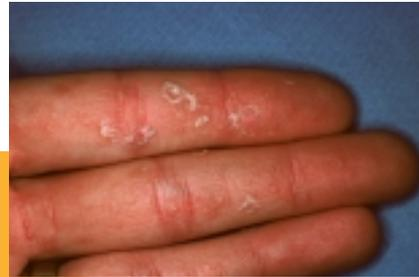

Papulöses Syphilid bei Lues II



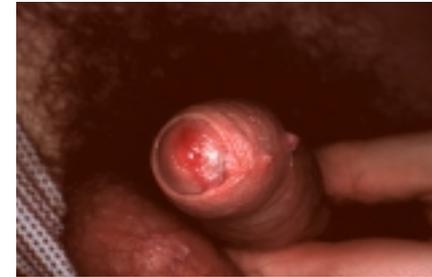

Genitale Gonorrhö



Suche



Inhalt



drucken



letzte aufgerufene Seite



zurück



vorwärts



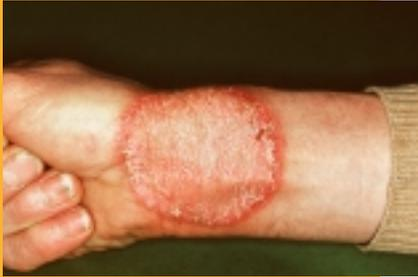

Tinea corporis



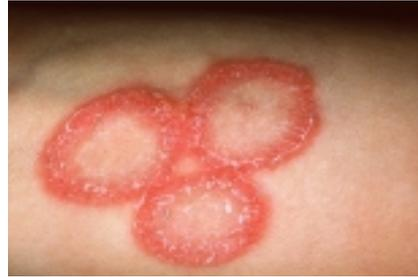

Tinea corporis



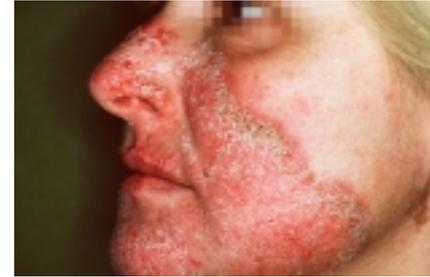

Tinea faciei



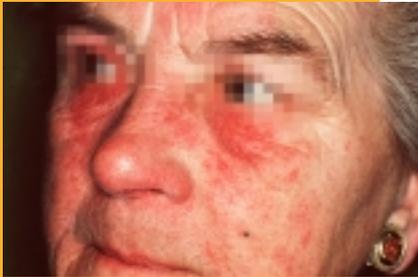

Tinea faciei



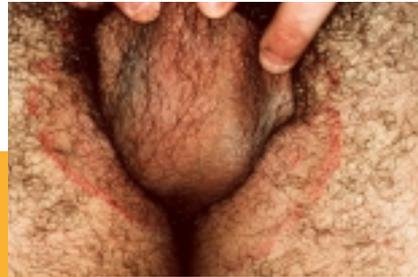

Tinea cruris



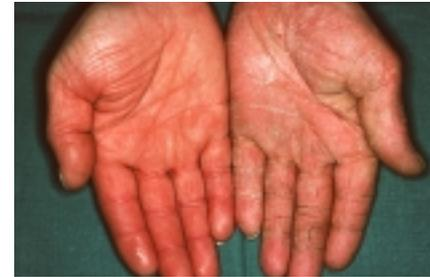

Tinea manuum



Suche



Inhalt



drucken



letzte aufgerufene Seite



zurück



vorwärts



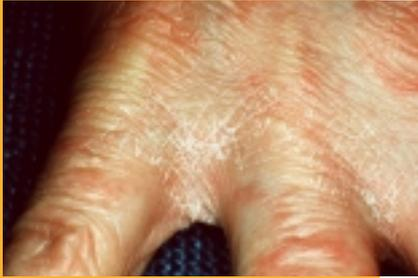

Tinea manuum



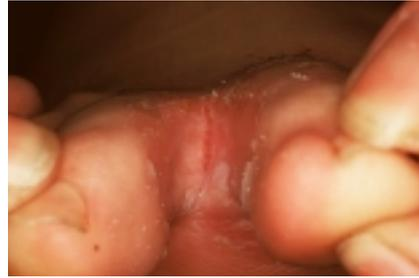

Tinea pedis



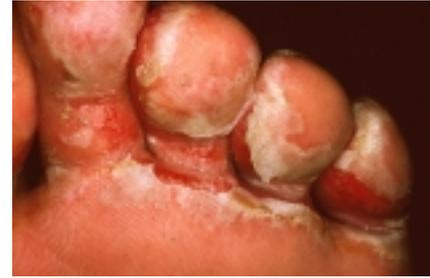

Tinea pedis



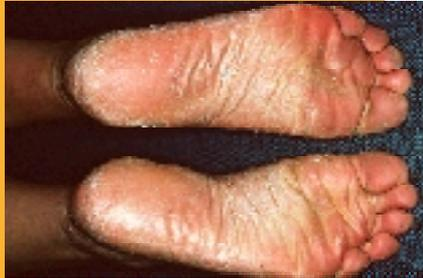

Tinea pedis



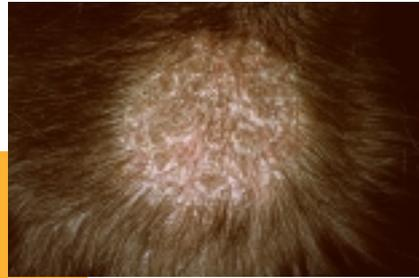

Tinea capitis



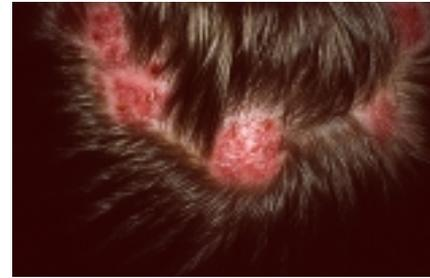

Tiefe Trichomykose



Suche



Inhalt



drucken



letzte aufgerufene Seite



zurück



vorwärts



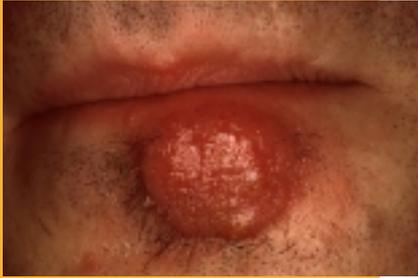

Tiefe Trichomykose



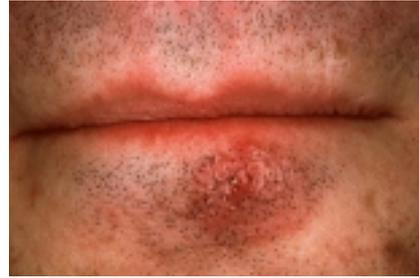

Tiefe Trichomykose



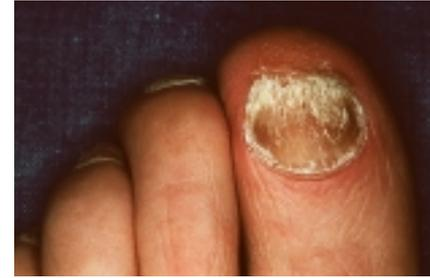

Onychomykose durch Dermatophyten



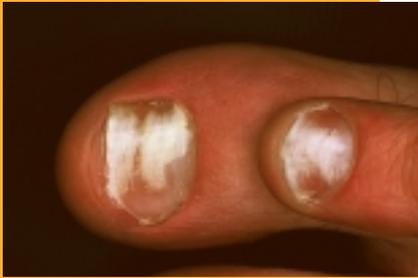

Onychomykose durch Dermatophyten



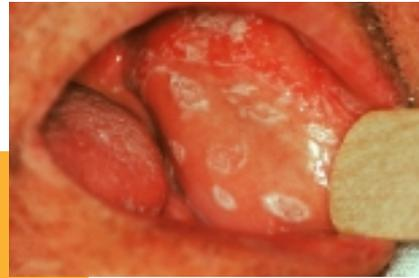

Soor



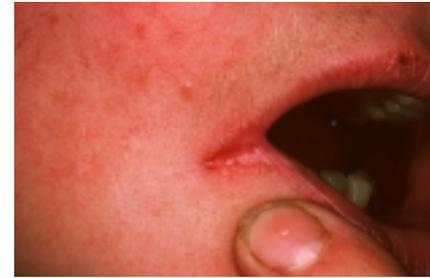

Anguli infectiosi candidamycetici



Suche



Inhalt



drucken



letzte aufgerufene Seite



zurück



vorwärts



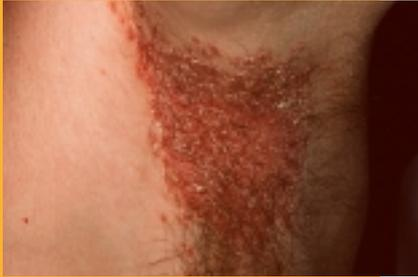

Kandidose in Hautfalten



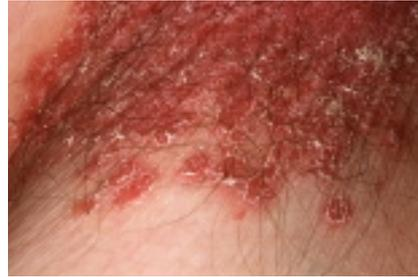

Vulvovaginitis candidamyctica



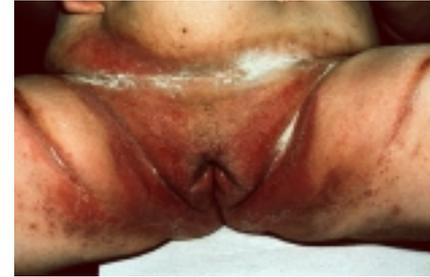

Vulvovaginitis candidamyctica



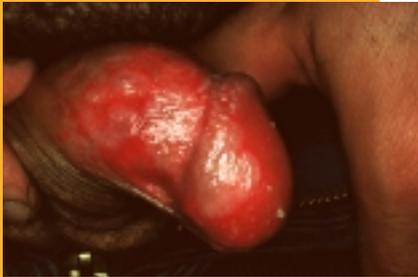

Balanitis candidamyctica



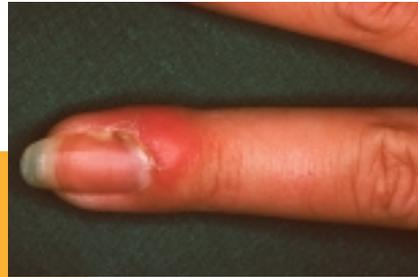

Paronychia candidamyctica



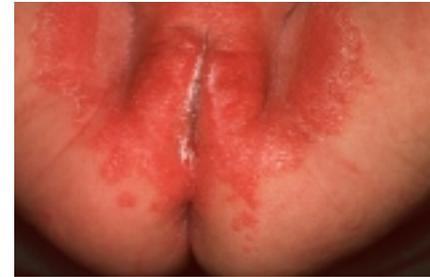

Windeldermatitis des Kleinkindes



Suche



Inhalt



drucken



letzte aufgerufene Seite



zurück



vorwärts



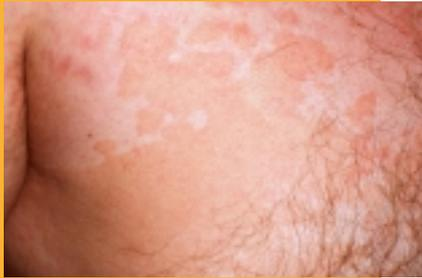

Pityriasis versicolor
(Tinea versicolor)



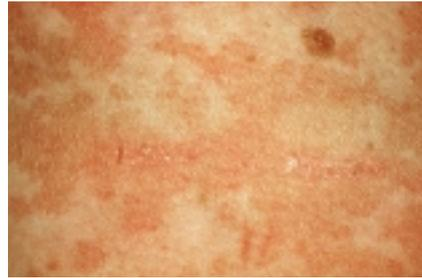

Pityriasis versicolor
(Tinea versicolor)



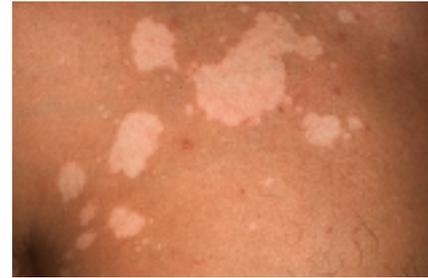

Pityriasis versicolor
(Tinea versicolor)



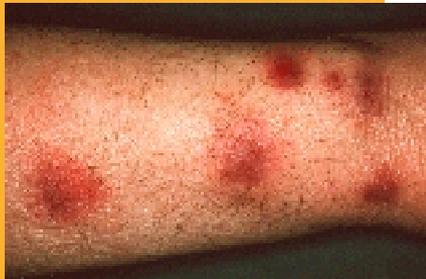

Sporotrichose



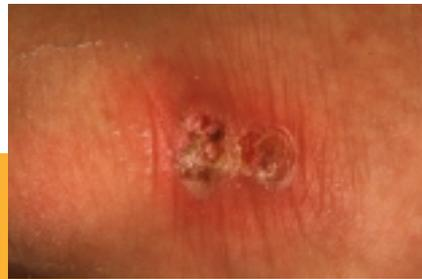

Myzetom (Madurafuß)



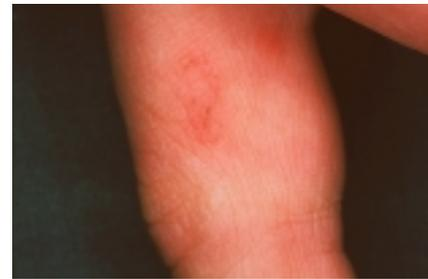

Skabies (Krätze)



Suche



Inhalt



drucken



letzte aufgerufene Seite



zurück



vorwärts



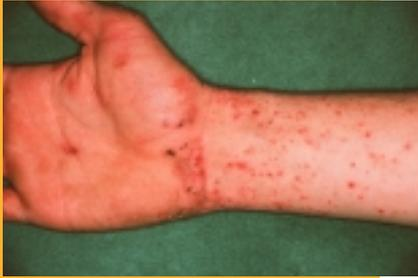

Skabies (Krätze)



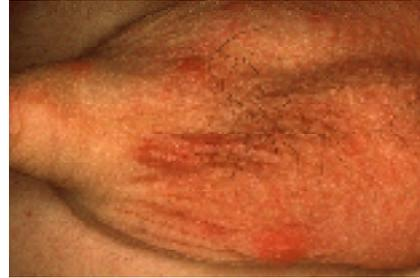

Skabies (Krätze)



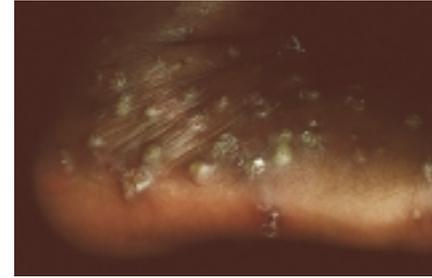

Skabies (Krätze)



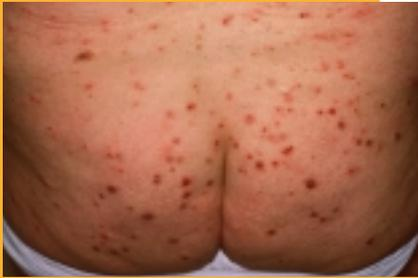

Tierskabies



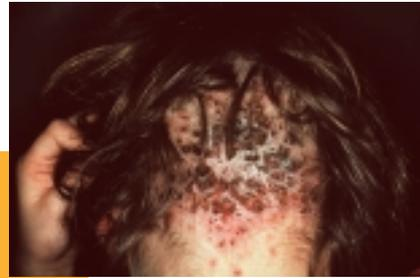

Pediculosis capitis
(Kopfläuse)



Pediculosis capitis
(Kopfläuse)



Suche



Inhalt



drucken



letzte aufgerufene Seite



zurück



vorwärts



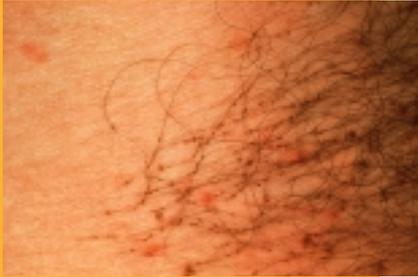

Pediculosis pubis
(Filzläuse, Phthiriasis)



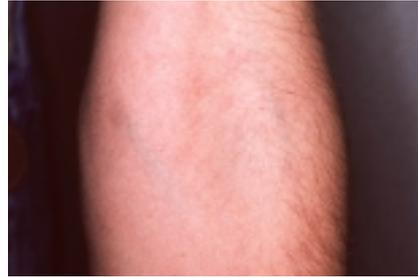

Pediculosis pubis (Filzläuse,
Phthiriasis)



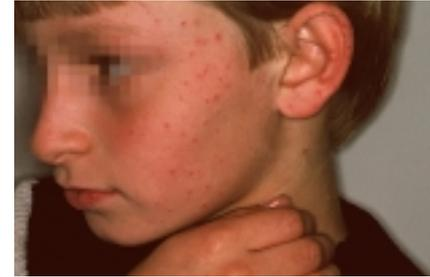

Trombidiose



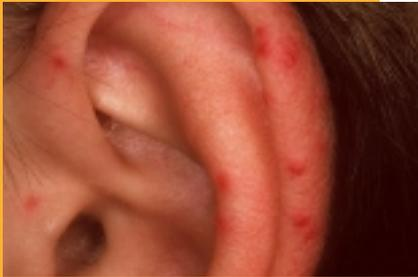

Trombidiose



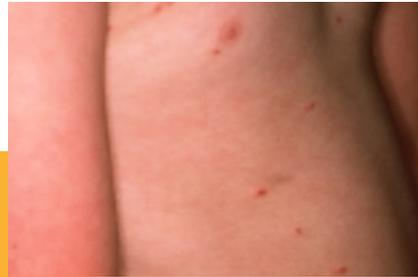

Infantile papuläre Urtikaria
(Strophulus)



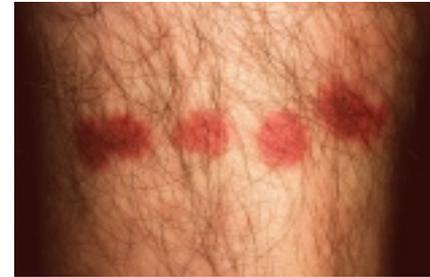

Pulikose (Flohisse)



Suche



Inhalt



drucken



letzte aufgerufene Seite



zurück



vorwärts



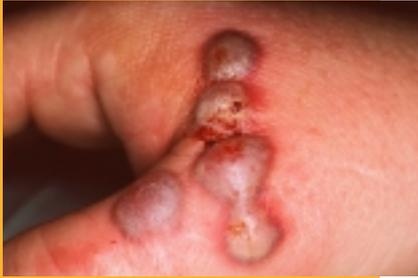

Pulikose (Flohbitse)



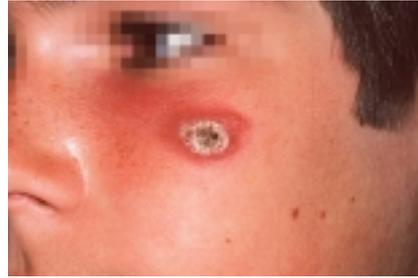

Leishmaniose



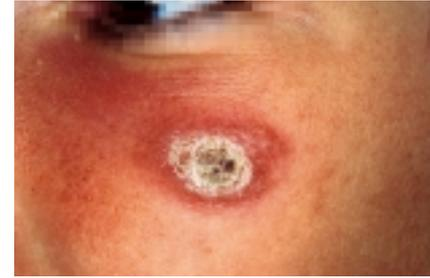

Leishmaniose



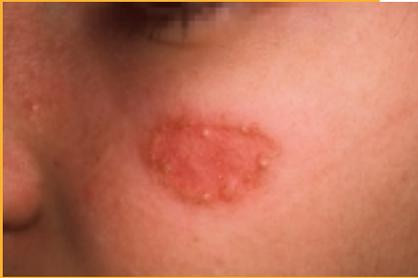

Leishmaniose



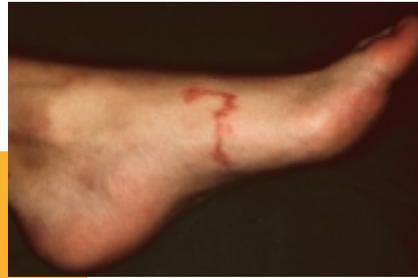

Larva migrans
(Creeping Eruption)



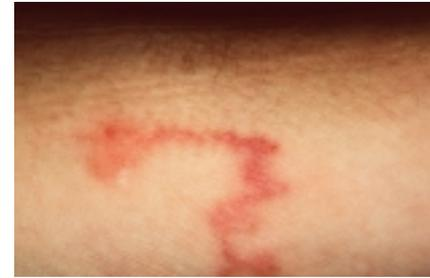

Larva migrans
(Creeping Eruption)



Suche



Inhalt



drucken



letzte aufgerufene Seite



zurück



vorwärts



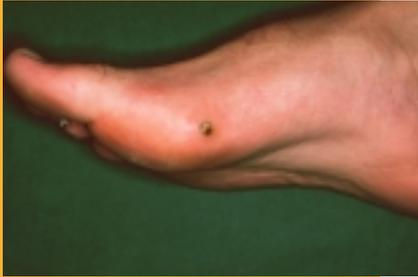

Tungiasis (Chigger)



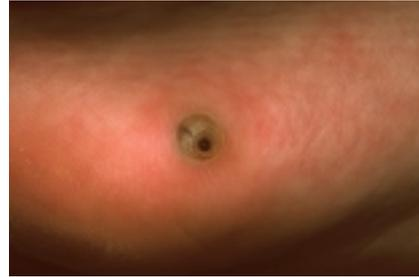

Tungiasis (Chigger)



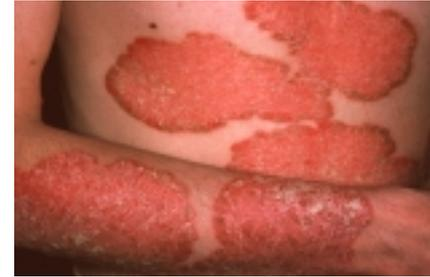

Psoriasis vulgaris



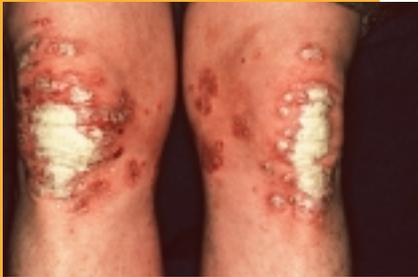

Psoriasis vulgaris



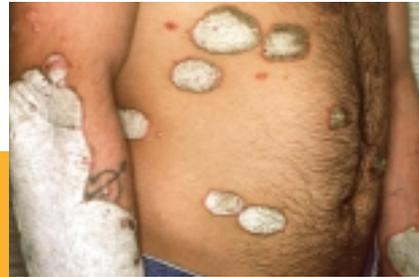

Psoriasis vulgaris



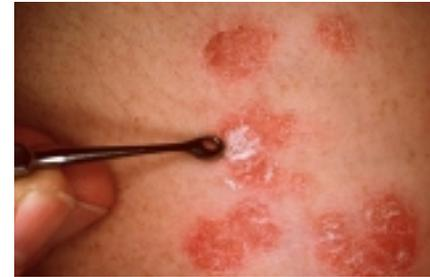

Psoriasis vulgaris



Suche



Inhalt



drucken



letzte aufgerufene Seite



zurück



vorwärts



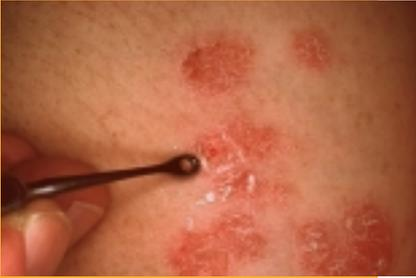

Psoriasis vulgaris



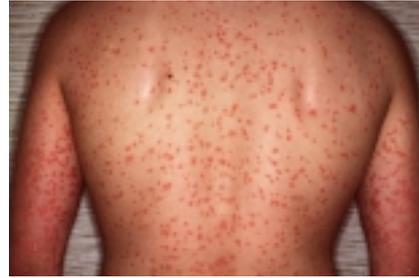

Psoriasis vulgaris



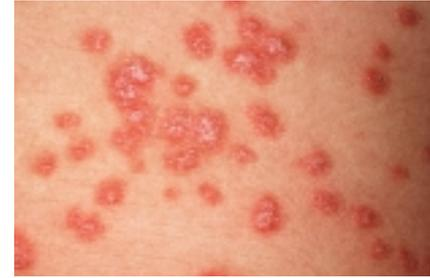

Psoriasis vulgaris



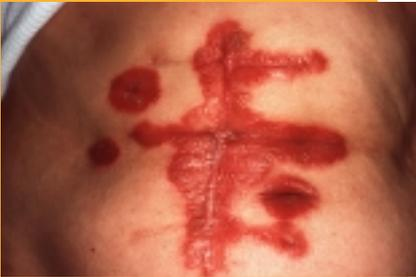

Psoriasis vulgaris



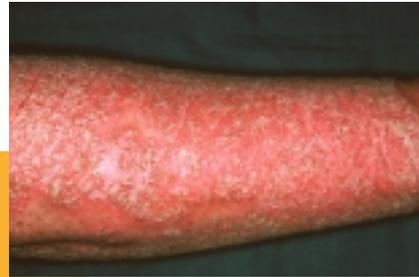

Psoriasis pustulosa



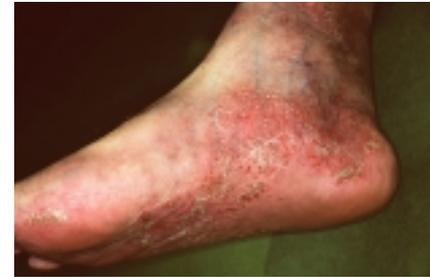

Psoriasis pustulosa



Suche



Inhalt



drucken



letzte aufgerufene Seite



zurück



vorwärts



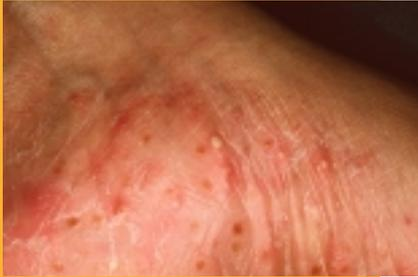

Psoriasis pustulosa



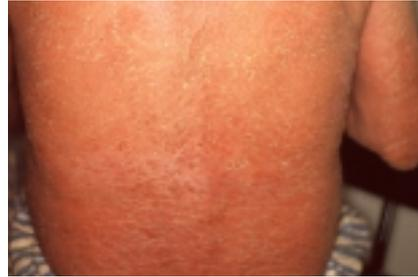

Psoriatische Erythrodermie



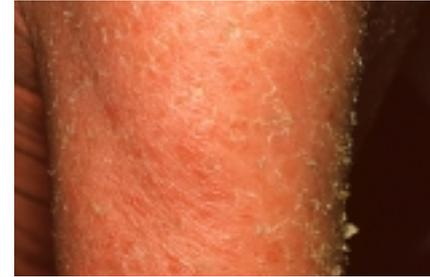

Psoriatische Erythrodermie



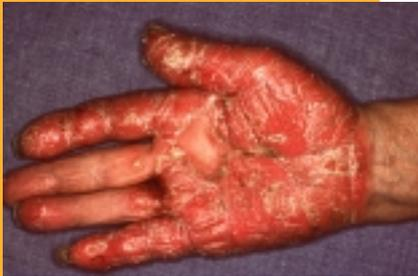

Psoriasis plantaris et palmaris



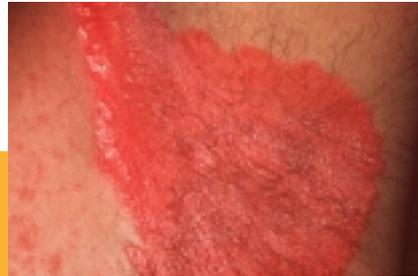

Inverse Psoriasis der Axilla



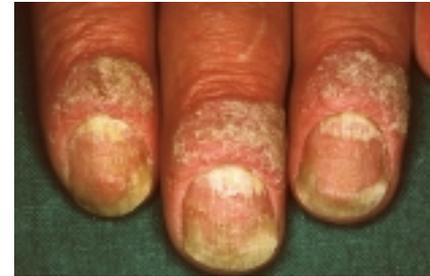

Psoriasis der Nägel



Suche



Inhalt



drucken



letzte aufgerufene Seite



zurück vorwärts



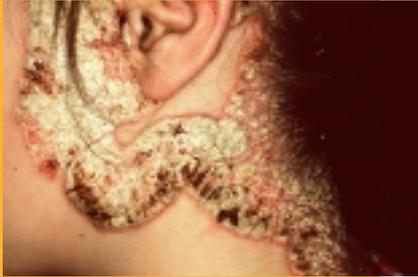

Psoriasis der Kopfhaut



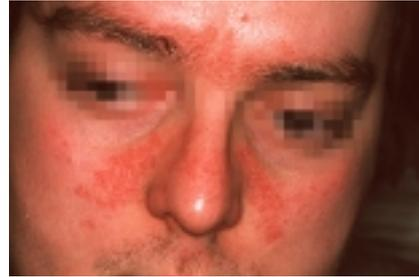

Seborrhoische Psoriasis des Gesichtes



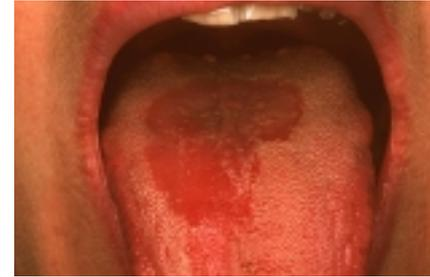

Psoriasis der Schleimhäute



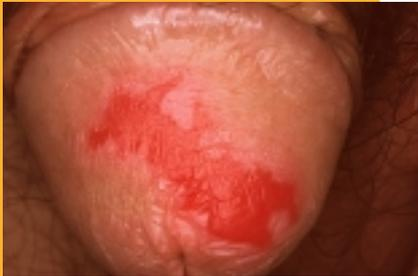

Psoriasis der Schleimhäute



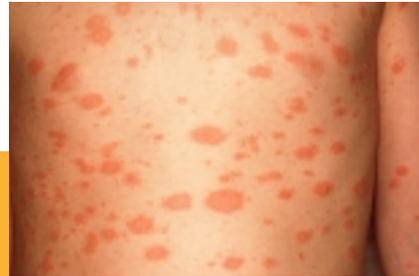

Pityriasis Rosea



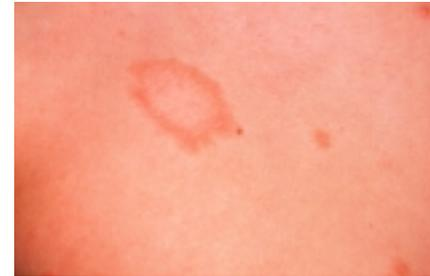

Pityriasis Rosea



Suche



Inhalt



drucken



letzte aufgerufene Seite



zurück



vorwärts



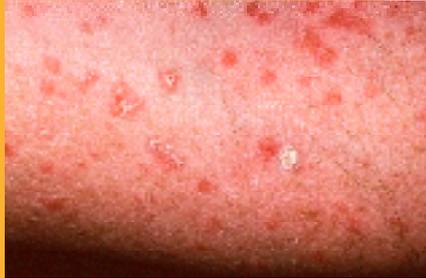

Parapsoriasis guttata



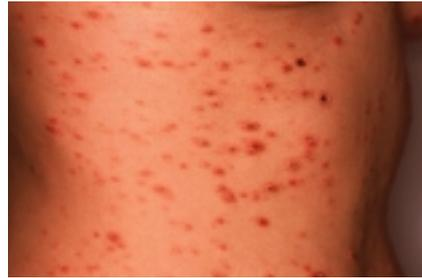

Pityriasis lichenoides



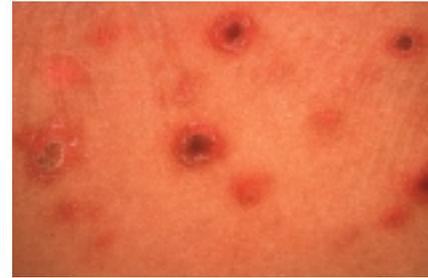

Pityriasis lichenoides



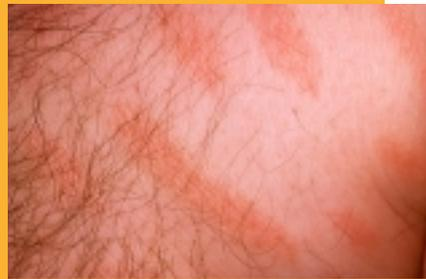

Parapsoriasis en plaques (Brocq)



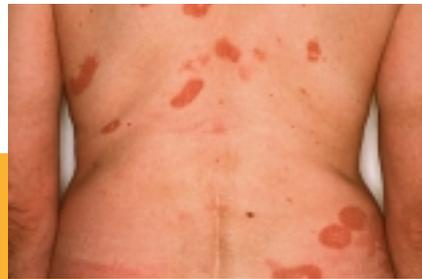

Prälymphom



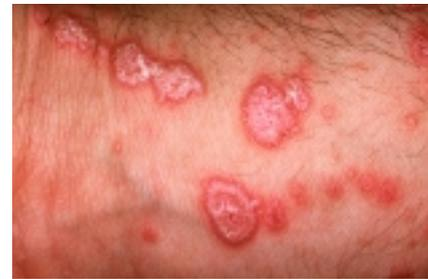

Lichen ruber planus



Suche



Inhalt



drucken



letzte aufgerufene Seite



zurück



vorwärts



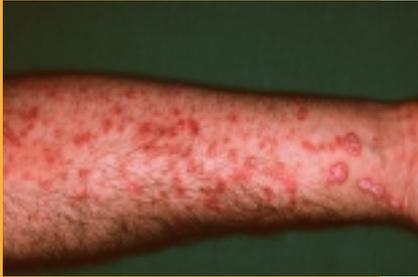

Lichen ruber planus



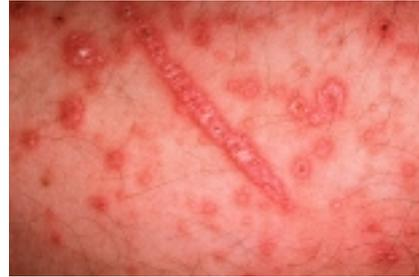

Lichen ruber planus



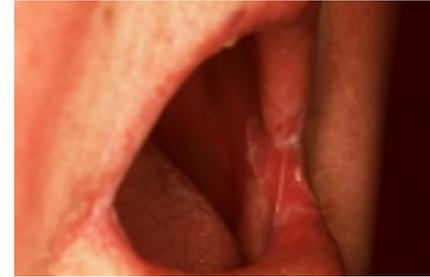

Lichen ruber mucosae oris



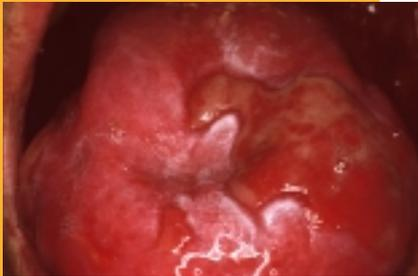

Lichen ruber mucosae oris



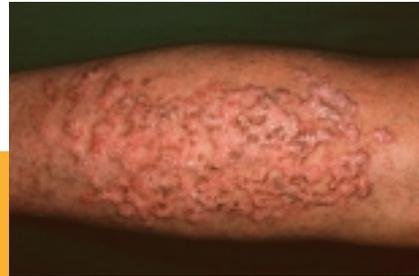

Lichen planus hypertrophicus



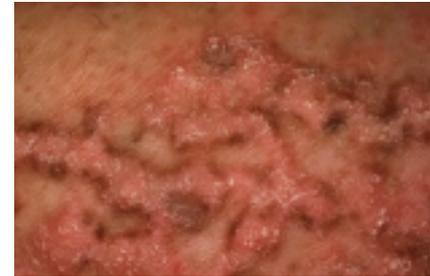

Lichen planus hypertrophicus



Suche



Inhalt



drucken



letzte aufgerufene Seite



zurück



vorwärts



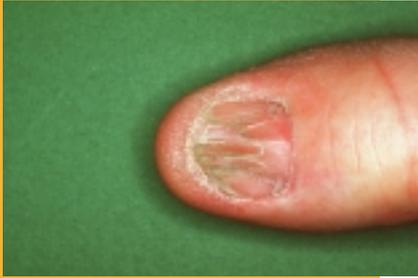

Lichen ruber planus der Nägel



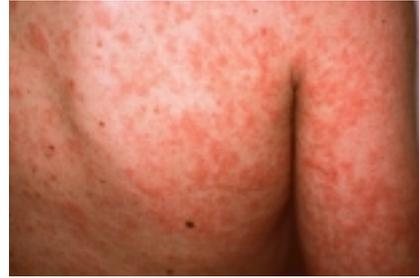

Abstoßungsreaktion



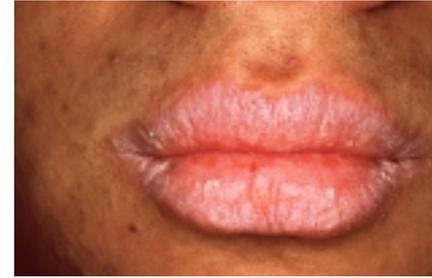

Abstoßungsreaktion



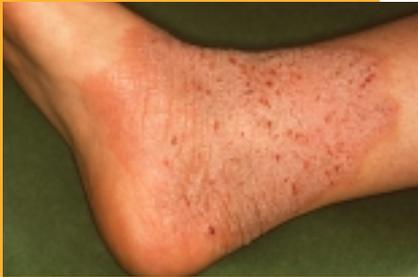

Lichenifikation



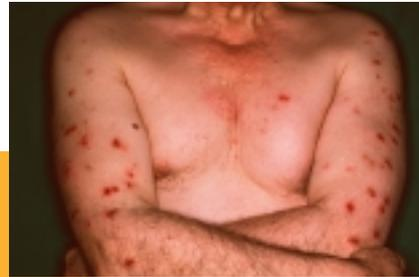

Prurigo simplex subacuta



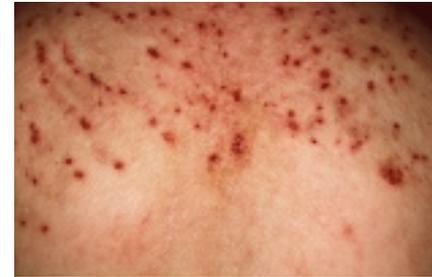

Prurigo simplex subacuta



Suche



Inhalt



drucken



letzte aufgerufene Seite



zurück



vorwärts



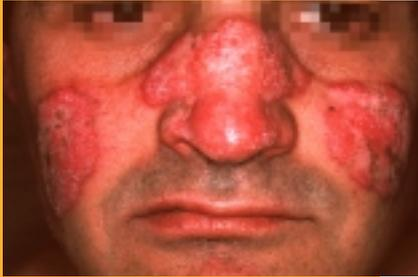

Lupus erythematoses
integumentalis



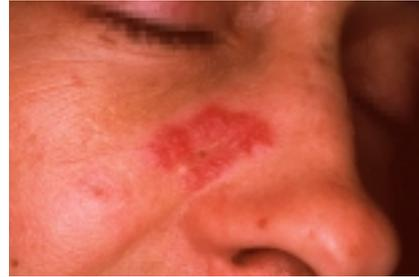

Lupus erythematoses tumidus



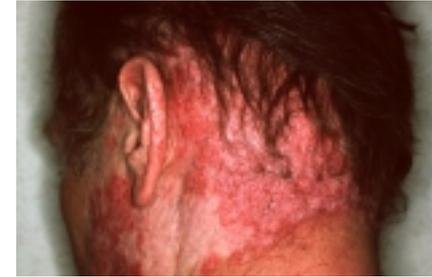

Diskoider Lupus
erythematoses



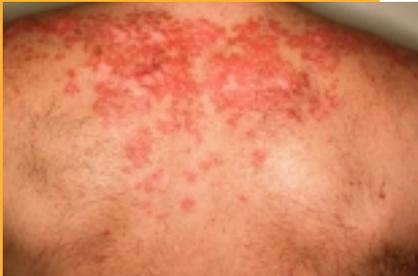

Subakuter Lupus
erythematoses



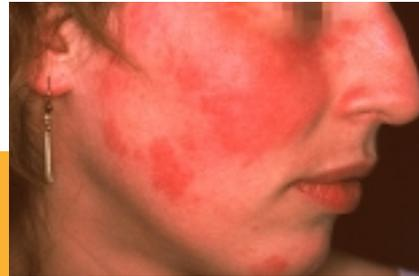

Lupus erythematoses
visceralis



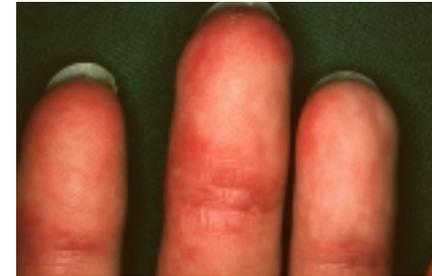

Lupus erythematoses
visceralis



Suche



Inhalt



drucken



letzte aufgerufene Seite



zurück



vorwärts



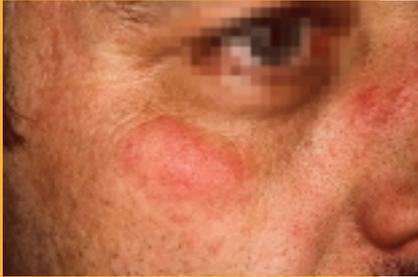

Morbus Jessner-Kanof



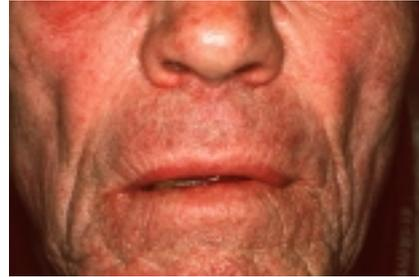

Dermatomyositis



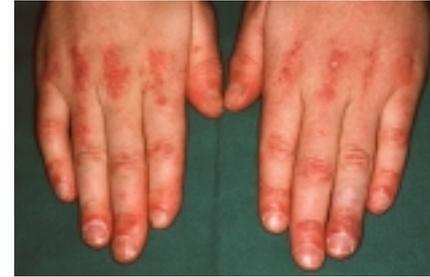

Dermatomyositis



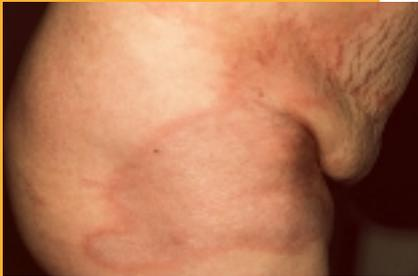

Zirkumskripte Sklerodermie



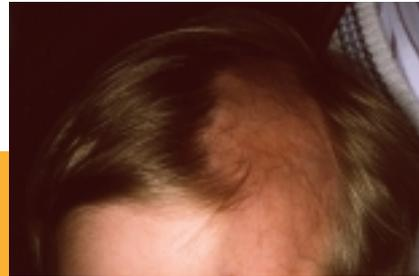

Bandförmige zirkumskripte Sklerodermie



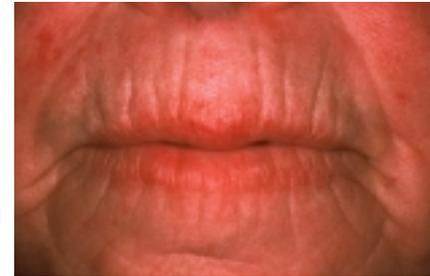

Progressive systemische Sklerodermie (PSS)



Suche



Inhalt



drucken



letzte aufgerufene Seite



zurück



vorwärts



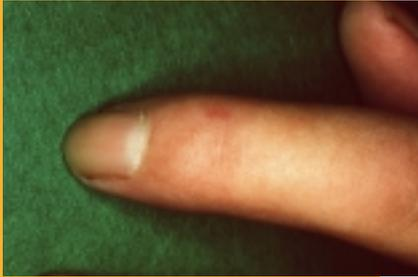

Progressive systemische Sklerodermie (PSS)



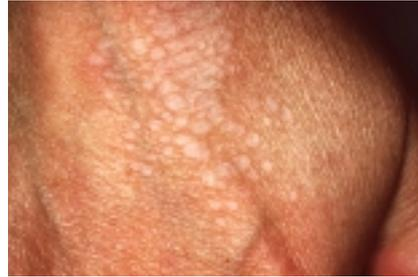

Lichen sclerosus et atrophicus



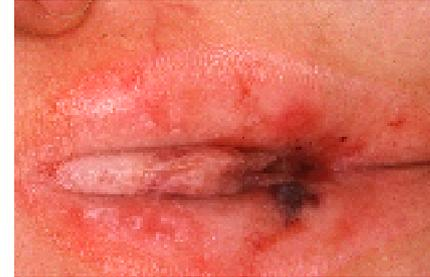

Lichen sclerosus et atrophicus



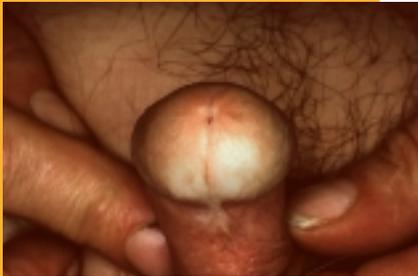

Lichen sclerosus et atrophicus



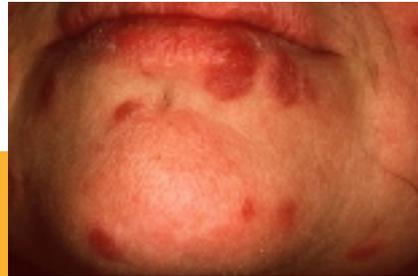

Sarkoidose



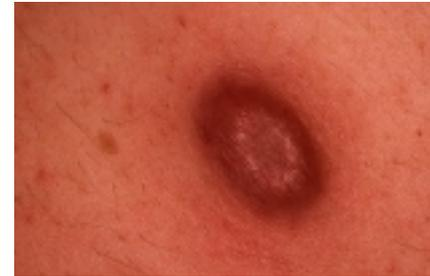

Sarkoidose



Suche



Inhalt



drucken



letzte aufgerufene Seite



zurück



vorwärts



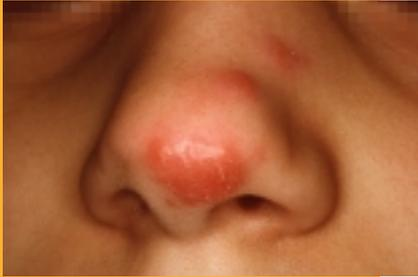

Sarkoidose



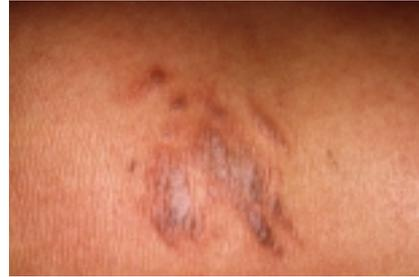

Sarkoidose



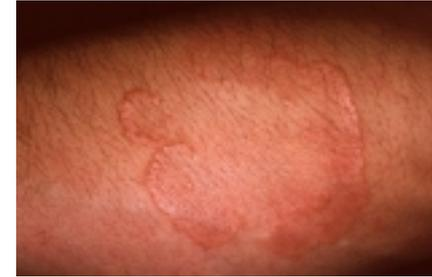

Granuloma anulare

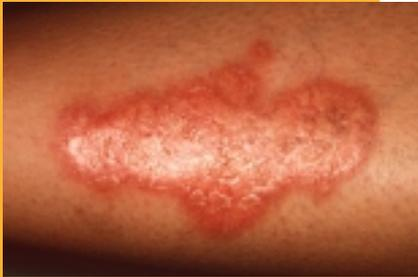

Necrobiosis lipoidica
(diabeticorum)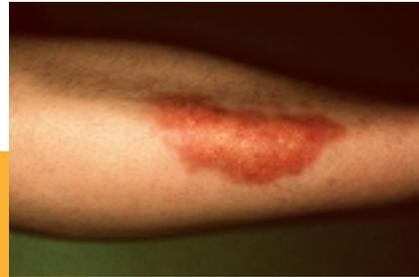 Necrobiosis lipoidica
(diabeticorum)

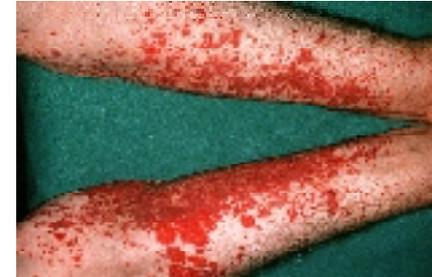

Vaskulitiden



Suche



Inhalt



drucken



letzte aufgerufene Seite



zurück



vorwärts



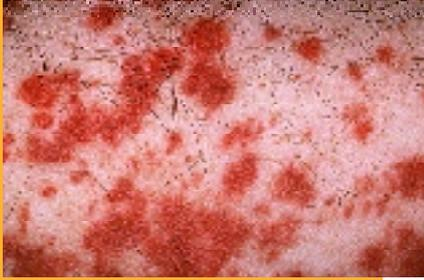

Vasculitis allergica
superficialis



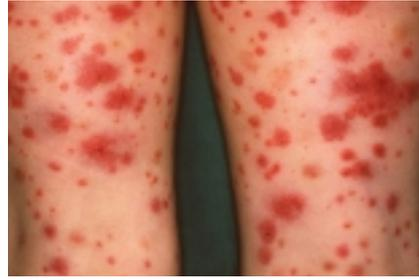

Vasculitis allergica
superficialis



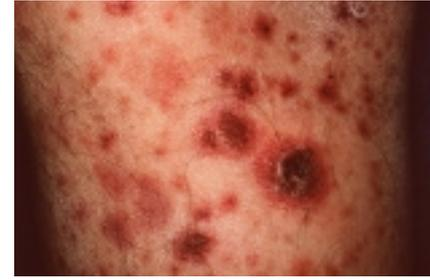

Vasculitis allergica
superficialis



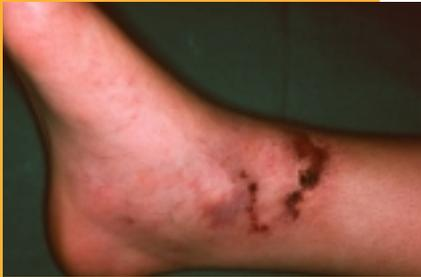

Atrophie blanche
(Livedo Vasculitis)



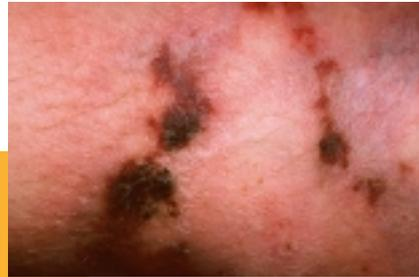

Atrophie blanche
(Livedo Vasculitis)



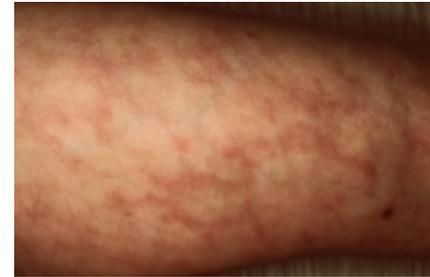

Periarteriitis nodosa



Suche



Inhalt



drucken



letzte aufgerufene Seite



zurück



vorwärts



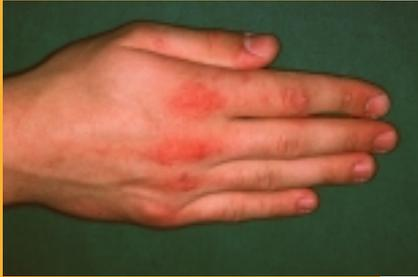

Erythema elevatum diutinum



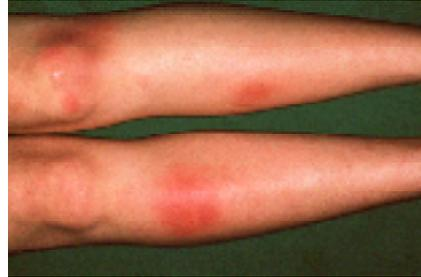

Erythema nodosum



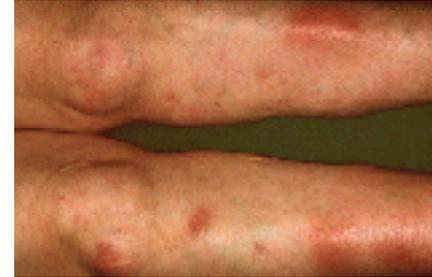

Erythema nodosum

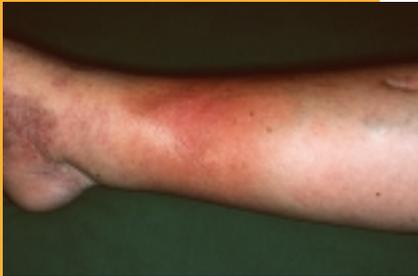

Panniculitis
(Noduläre Vaskulitis)

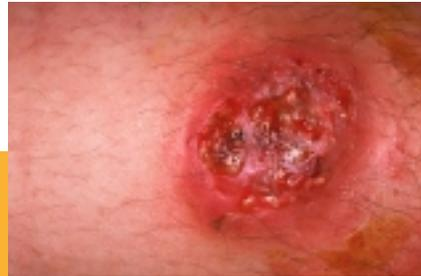

Pyoderma gangrenosum



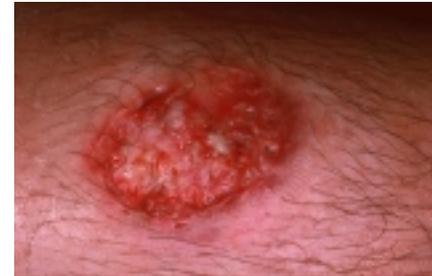

Pyoderma gangrenosum



Suche



Inhalt



drucken



letzte aufgerufene Seite



zurück



vorwärts



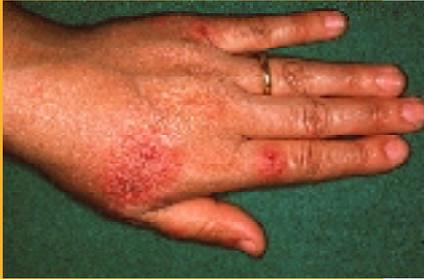

Erythema exudativum multiforme



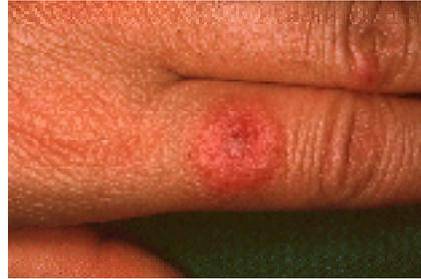

Erythema exudativum multiforme



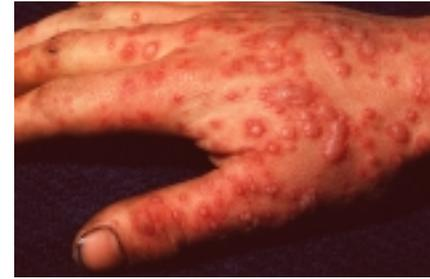

Erythema exudativum multiforme



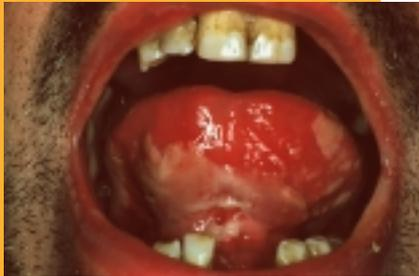

Erythema exudativum multiforme



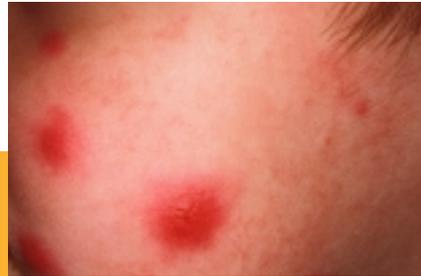

Akute febrile neutrophile Dermatose



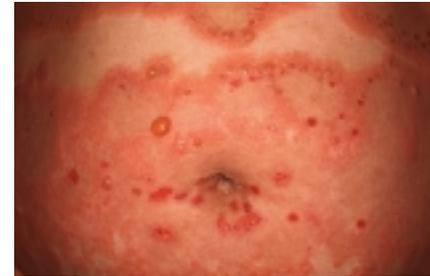

Bullöses Pemphigoid



Suche



Inhalt



drucken



letzte aufgerufene Seite



zurück



vorwärts



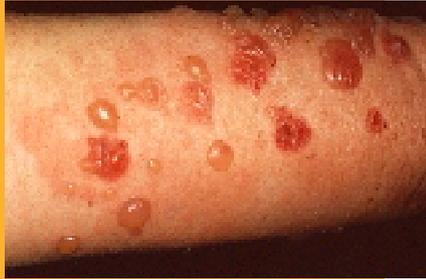

Bullöses Pemphigoid



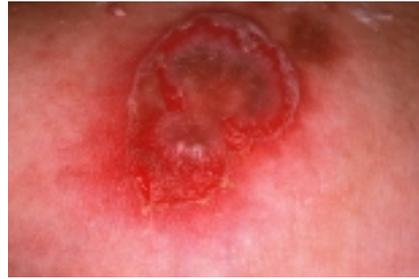

Pemphigus vulgaris



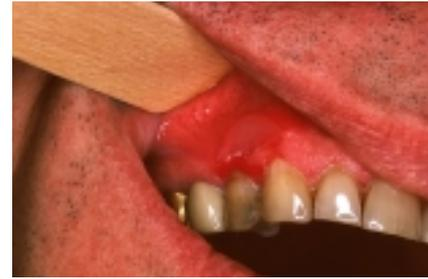

Pemphigus vulgaris



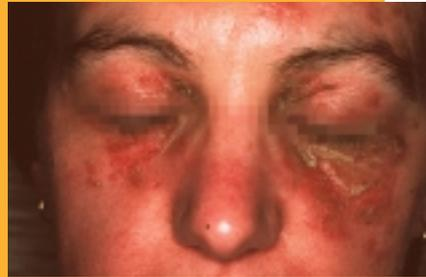

Pemphigus erythematosus



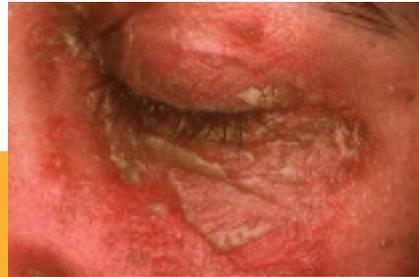

Pemphigus erythematosus



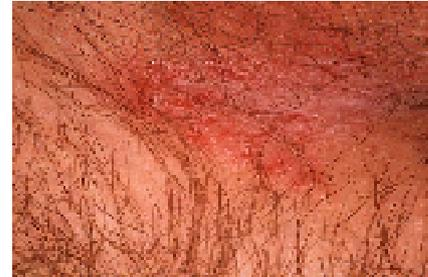

Benigner familiärer
chronischer Pemphigus



Suche



Inhalt



drucken



letzte aufgerufene Seite



zurück



vorwärts



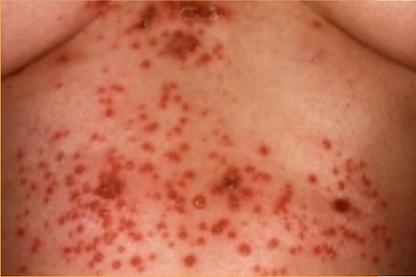

Dermatitis herpetiformis
Duhring



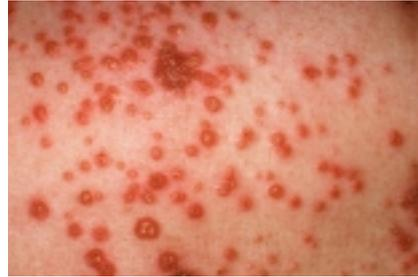

Dermatitis herpetiformis
Duhring



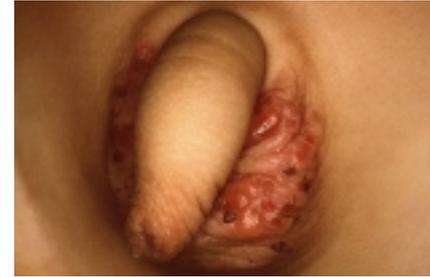

Lineare IgA-Dermatose



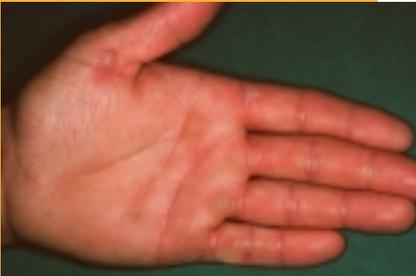

Epidermolysis bullosa



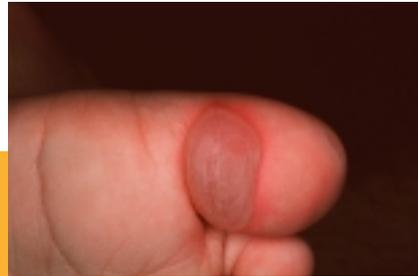

Epidermolysis bullosa simplex



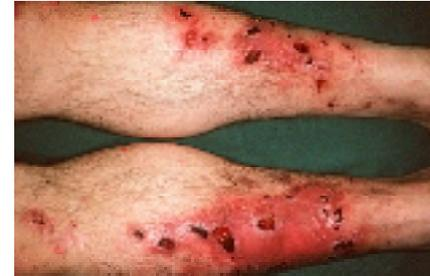

Epidermolysis bullosa



Suche



Inhalt



drucken



letzte aufgerufene Seite



zurück



vorwärts



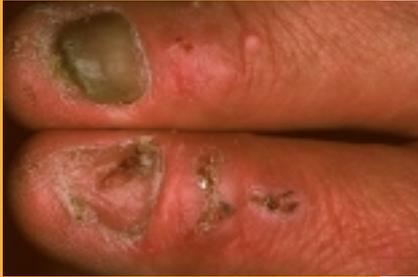

Epidermolysis bullosa



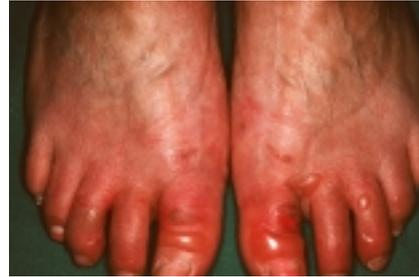

Diabetische Blasen



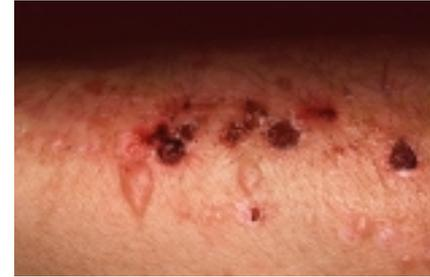

Porphyria cutanea tarda



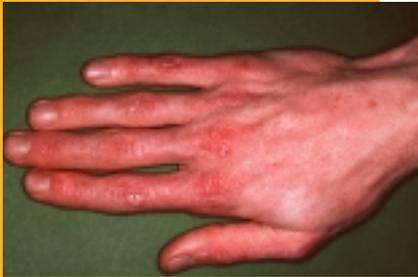

Porphyria cutanea tarda



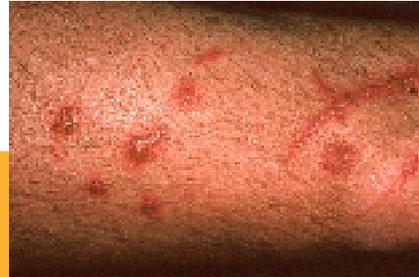

Bullöse Phytophotodermatitis



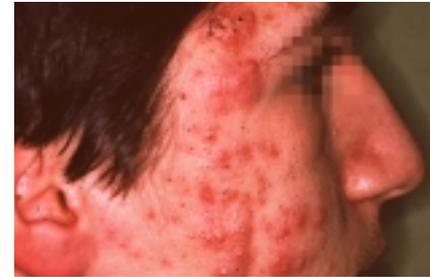

Acne vulgaris



Suche



Inhalt



drucken



letzte aufgerufene Seite



zurück



vorwärts



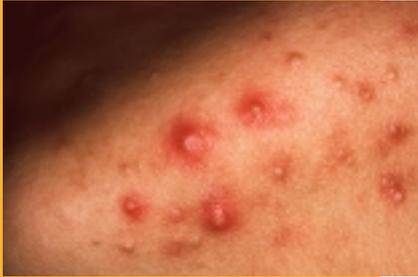

Acne vulgaris



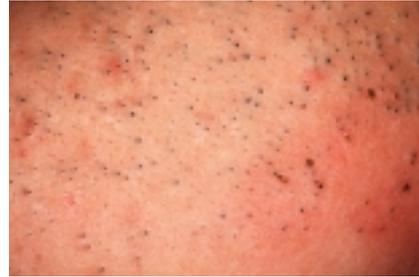

Acne vulgaris



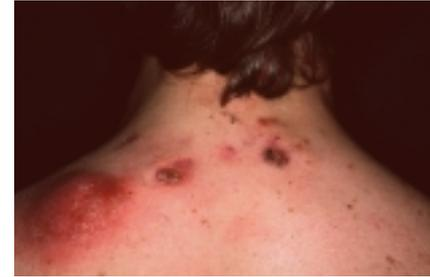

Acne vulgaris



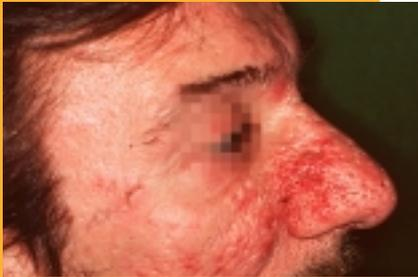

Acne conglobata



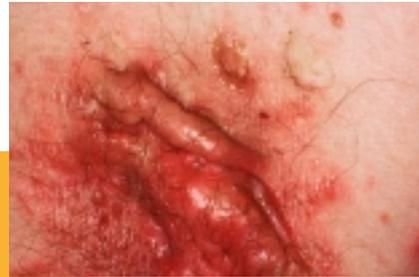

Acne conglobata



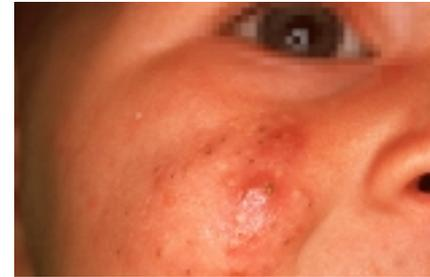

Acne infantum



Suche



Inhalt



drucken



letzte aufgerufene Seite



zurück



vorwärts



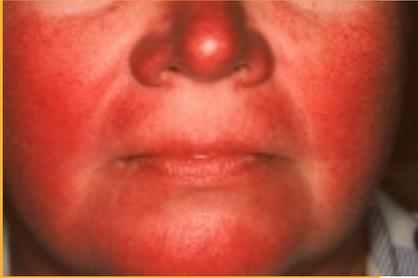

Rosazea



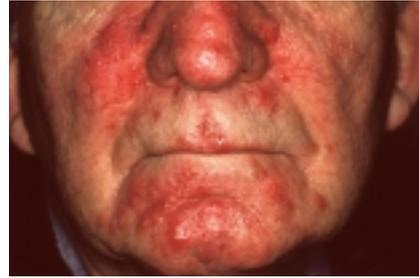

Rosazea



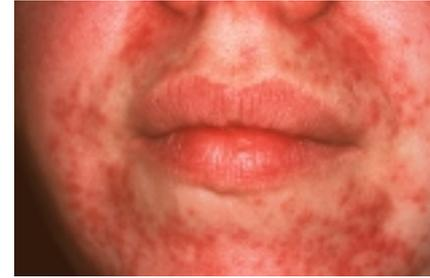

Periorale «rosazeaartige»
Dermatitis



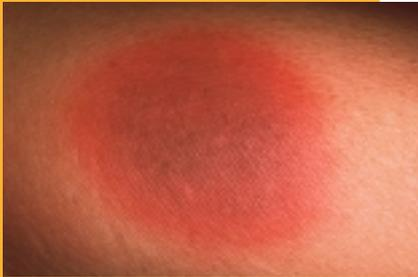

Fixes Arzneiexanthem



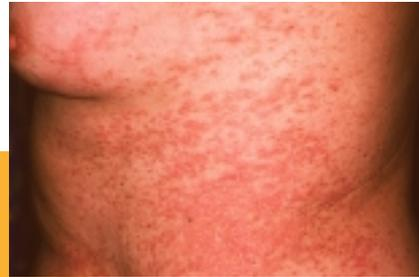

Makulopapuläres
«morbilliformes» Exanthem



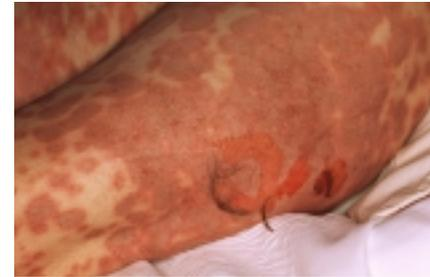

Epidermolysis acuta toxica
(Lyell-Syndrom)



Suche



Inhalt



drucken



letzte aufgerufene Seite



zurück



vorwärts



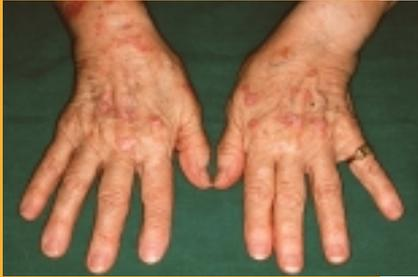

Lichenoide Effloreszenzen



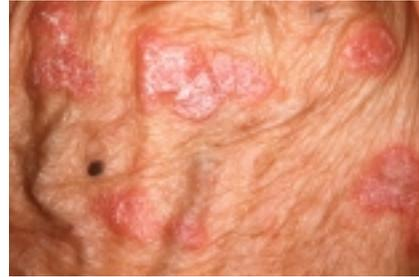

Lichenoide Effloreszenzen

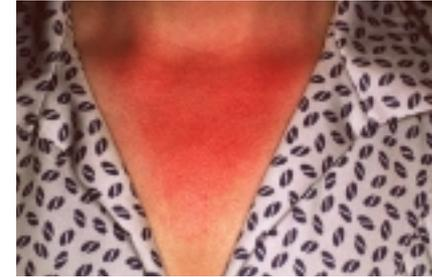

Arzneimittel-induzierte
phototoxische Dermatitis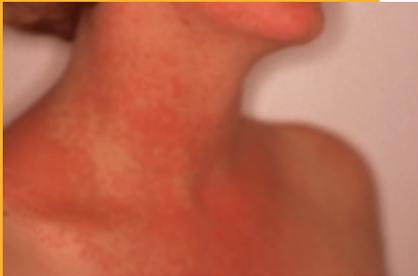 Arzneimittel-induzierte
photoallergische Dermatitis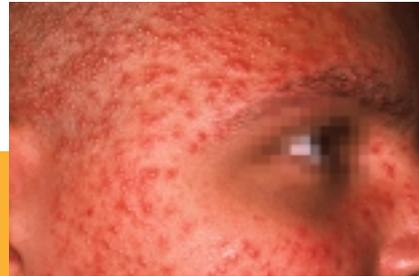 Akneiforme Effloreszenzen im
Gesicht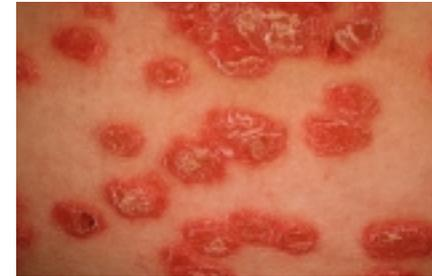 Psoriasis-ähnliche
Effloreszenzen

Suche



Inhalt



drucken



letzte aufgerufene Seite



zurück



vorwärts



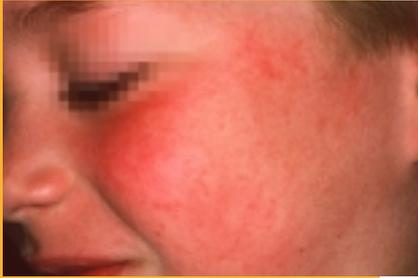

Arzneimittel-induzierter Lupus



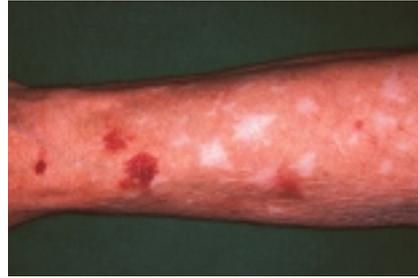

Kortikosteroid-bedingte
Hautatrophie



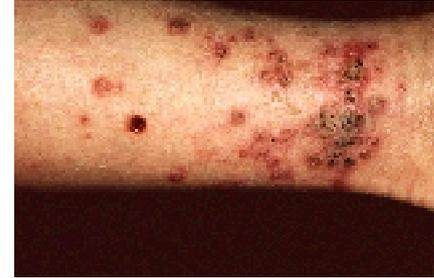

Halogen-bedingte
Effloreszenzen



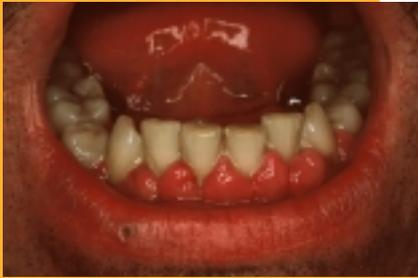

Hyperplasie der Gingiva



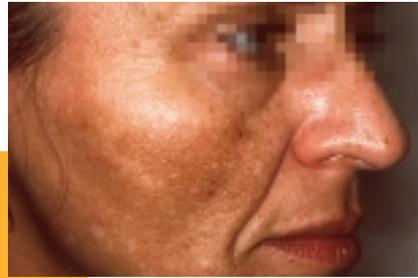

Melasma (Chloasma)



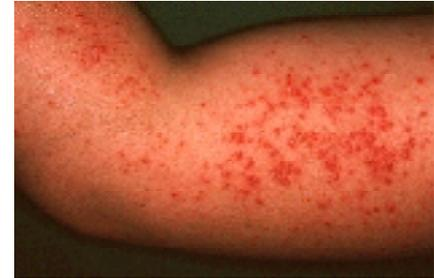

Benigne Sommer-
Photodermatitis



Suche



Inhalt



drucken



letzte aufgerufene Seite



zurück



vorwärts



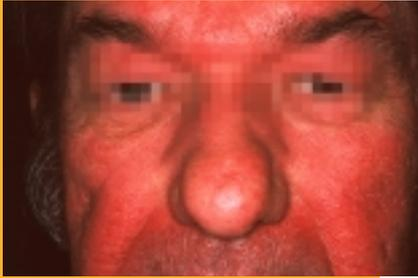

Polymorphe Lichtdermatose



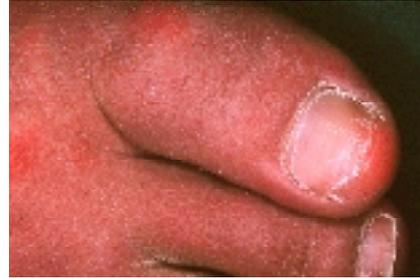

Frostbeule



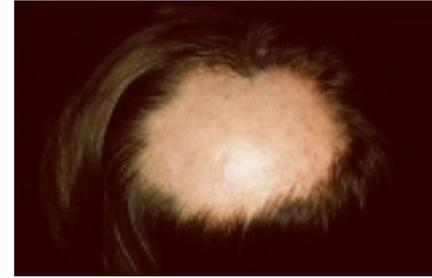

Alopecia areata



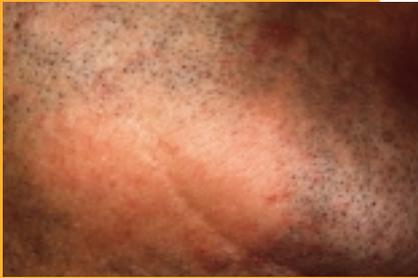

Alopecia areata



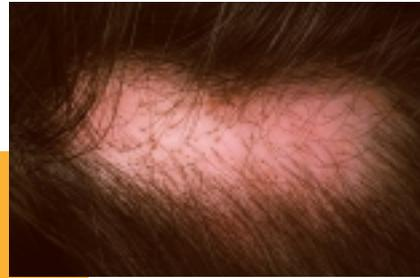

Pseudopelade



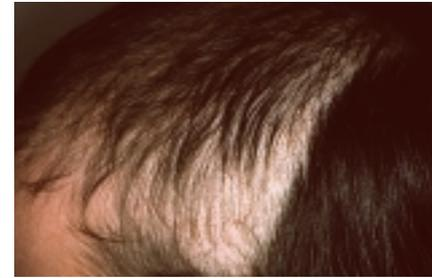

Trichotillomanie



Suche



Inhalt



drucken



letzte aufgerufene Seite



zurück



vorwärts



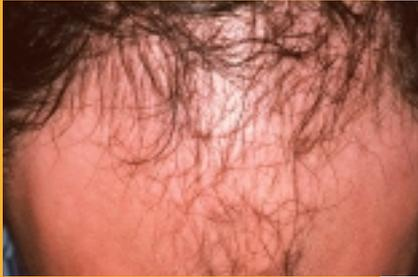

Androgene Alopezie



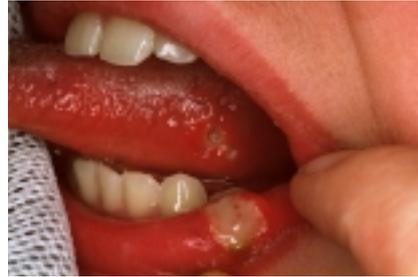

Morbus Behcet



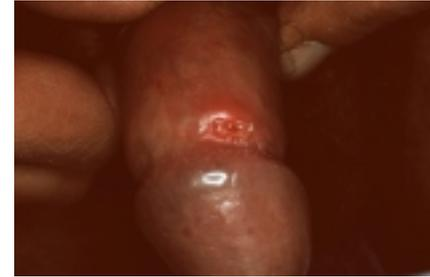

Morbus Behcet



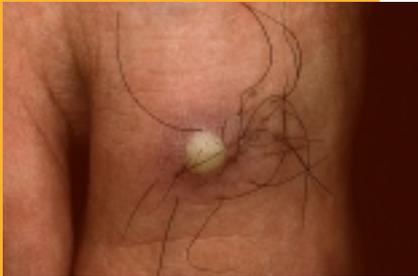

Morbus Behcet



Haarzunge



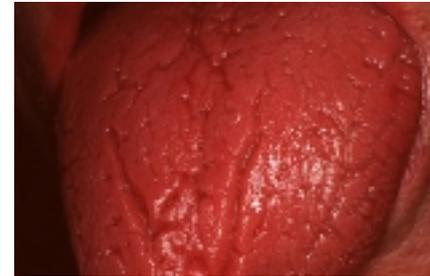

Gefurchte Zunge



Suche



Inhalt



drucken



letzte aufgerufene Seite



zurück



vorwärts



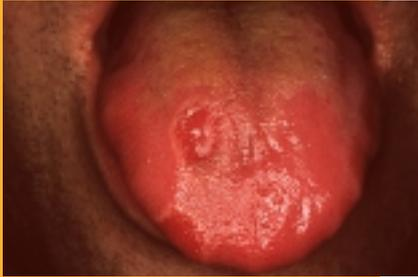

Lingua geographica

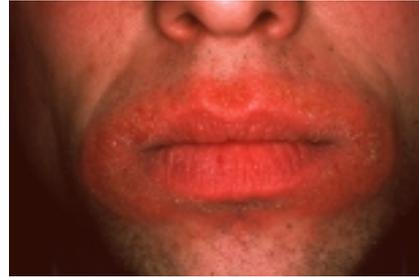

Allergische Kontakt-
Cheilitis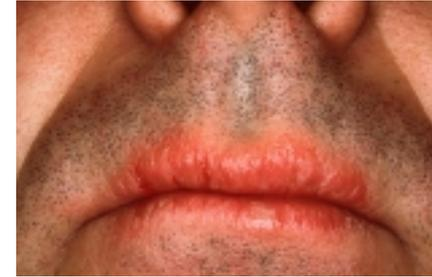 Isotretinion-bedingte
Cheilitis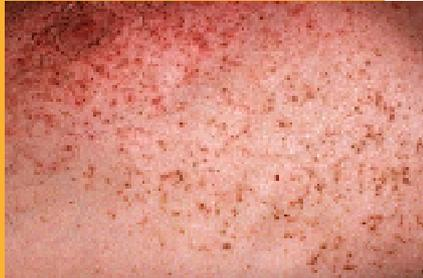 Dyskeratosis follicularis
(Morbus Darier)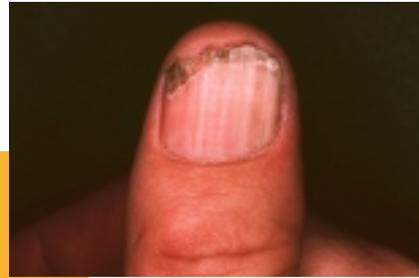 Dyskeratosis follicularis
(Morbus Darier)

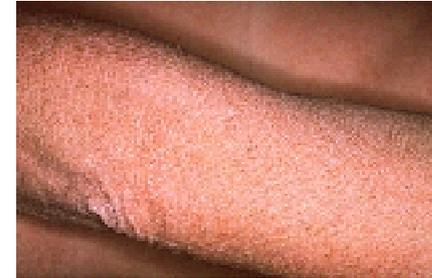

Ichthyosis vulgaris



Suche



Inhalt



drucken



letzte aufgerufene Seite



zurück



vorwärts



X-chromosomale rezessive
Ichthyose



X-chromosomale rezessive
Ichthyose



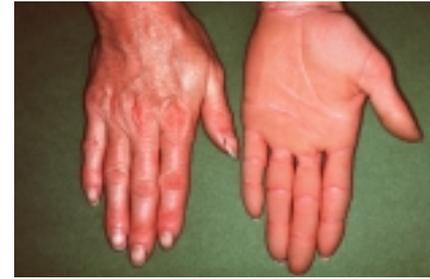

Unna-Thost



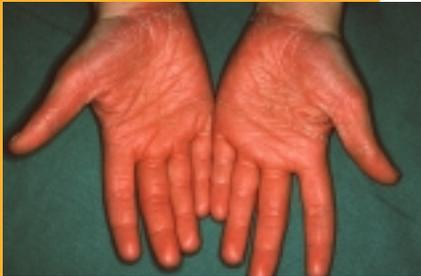

Pityriasis rubra pilaris



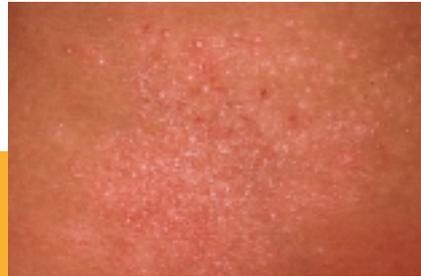

Pityriasis rubra pilaris



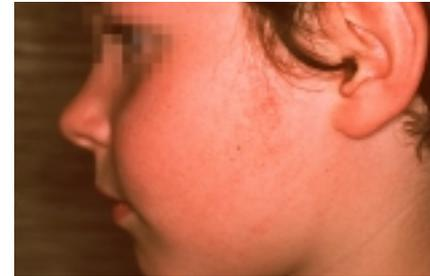

Keratosis pilaris



Suche



Inhalt



drucken



letzte aufgerufene Seite



zurück



vorwärts



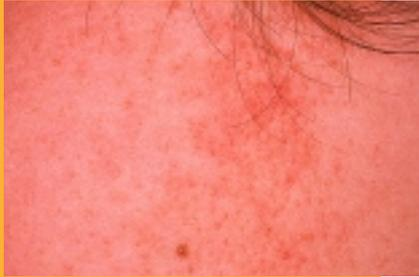

Keratosis pilaris



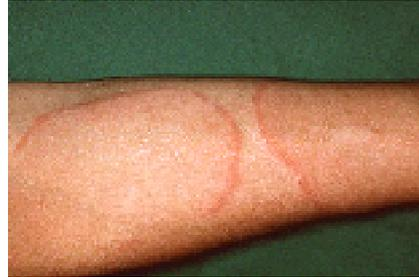

Erythema anulare centrifugum Darier



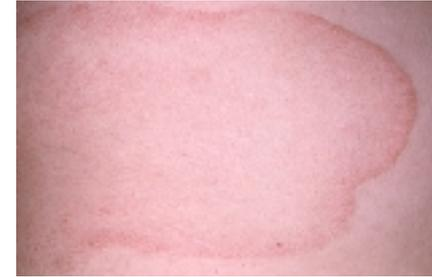

Erythema anulare centrifugum Darier



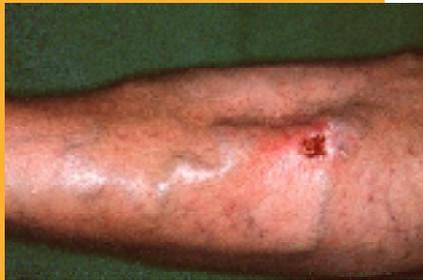

Venöses Beinulkus



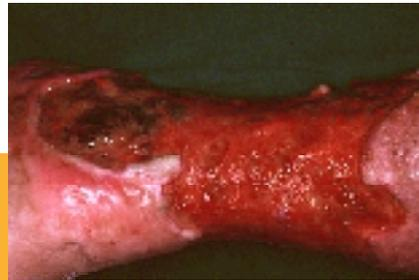

Venöses Beinulkus



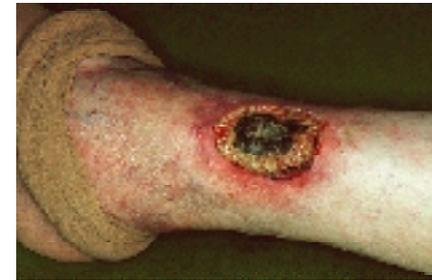

Infarktulkus



Suche



Inhalt



drucken



letzte aufgerufene Seite



zurück



vorwärts



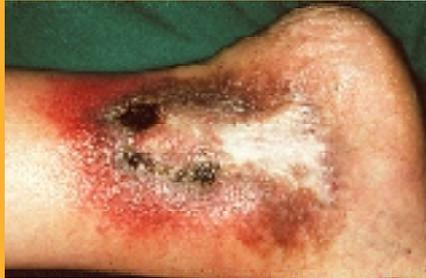

Beinulkus durch Capillaritis



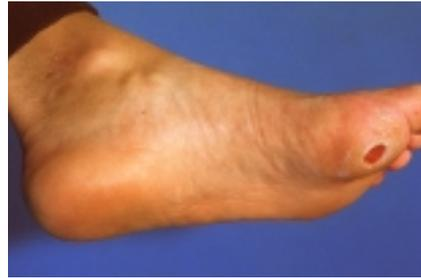

Neurotrophes Beinulkus



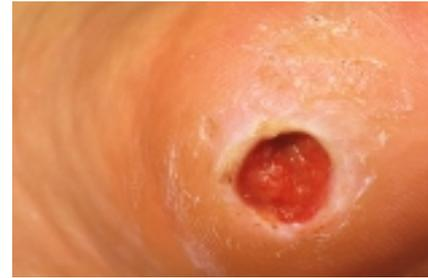

Neurotrophes Beinulkus



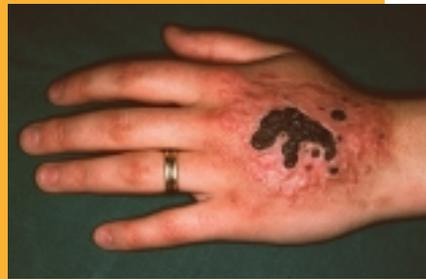

Selbstschädigung der Haut



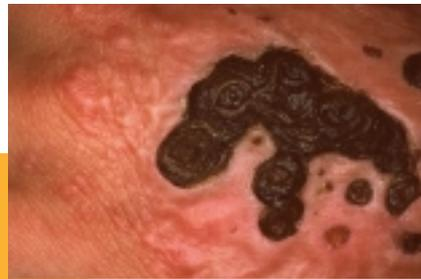

Selbstschädigung der Haut



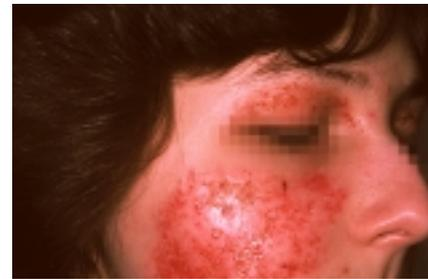

Selbstschädigung



Suche



Inhalt



drucken



letzte aufgerufene Seite



zurück



vorwärts



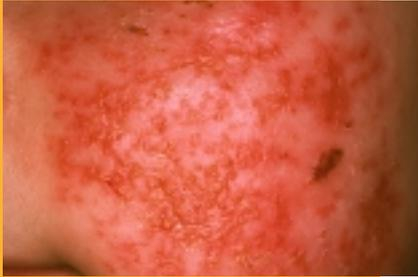

Selbstschädigung



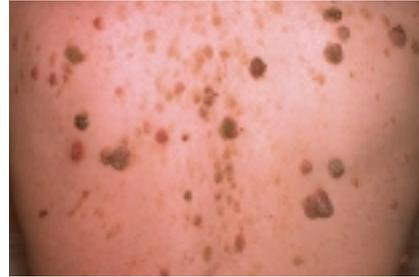

Seborrhoische Warze



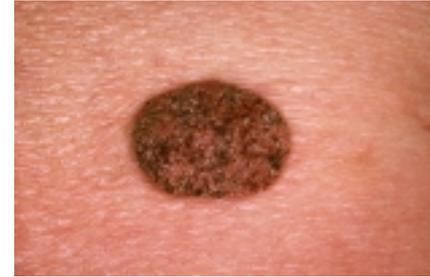

Seborrhoische Warze



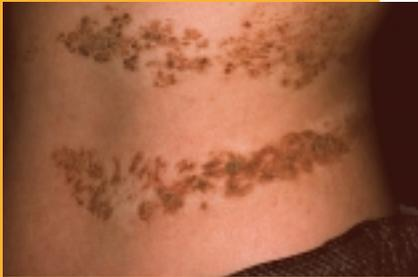

verruköser Nävus



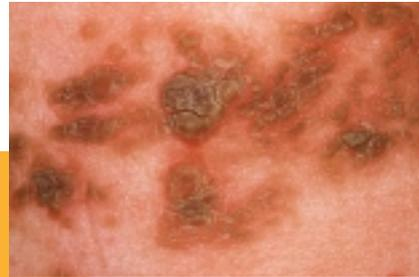

verruköser Nävus



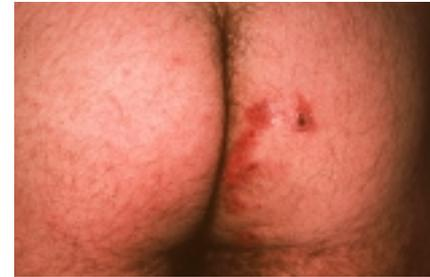

ILVEN



Suche



Inhalt



drucken



letzte aufgerufene Seite



zurück



vorwärts



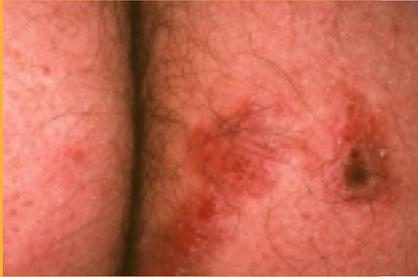

ILVEN



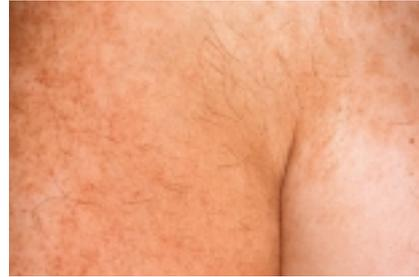

Becker's Nävus



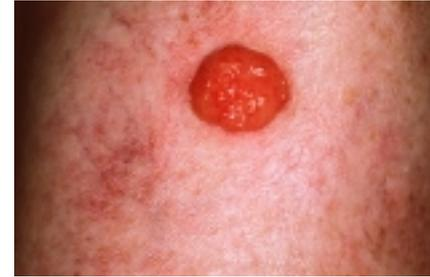

Klarzell-Akanthom



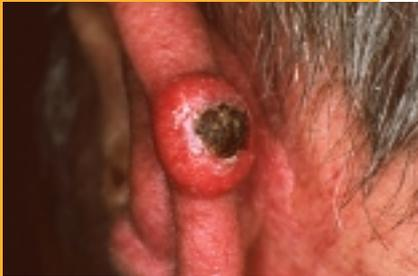

Keratoakanthom



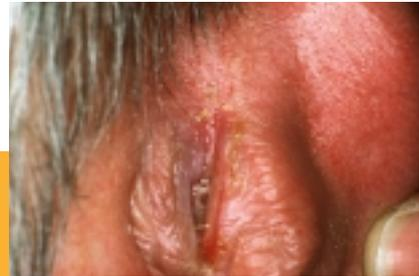

Gefurchtes Akanthom



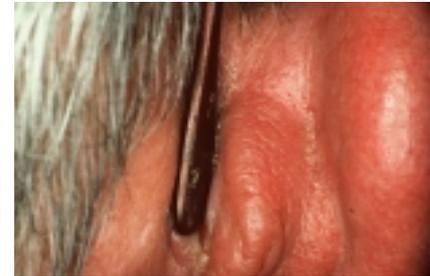

Gefurchtes Akanthom



Suche



Inhalt



drucken



letzte aufgerufene Seite



zurück



vorwärts



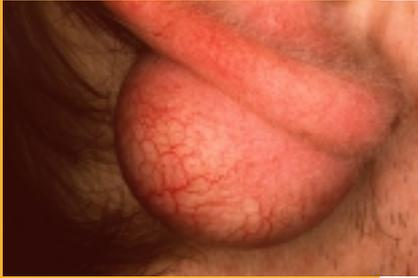

Epidermalzyste



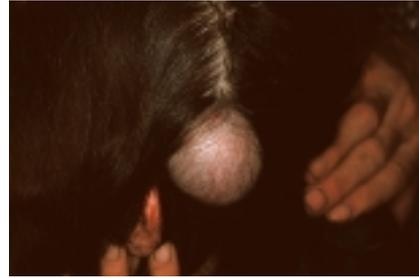

Atherom



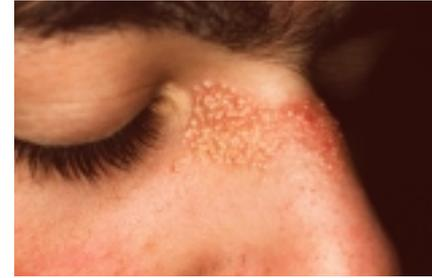

Milien



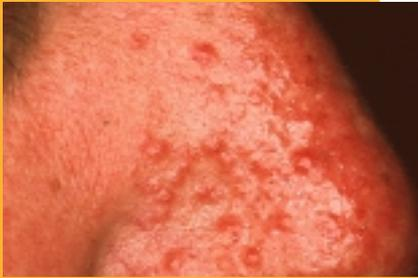

Trichoepitheliom



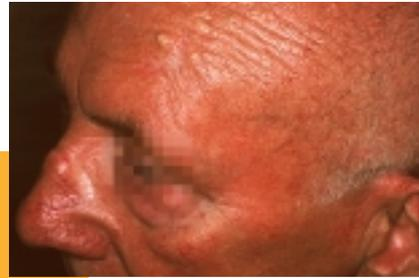

Seniles seborrhoisches Adenom



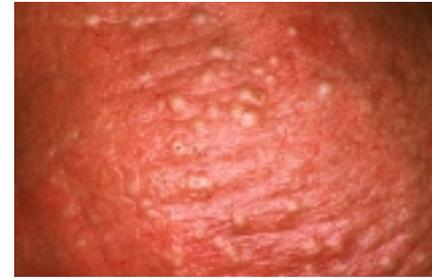

Seniles seborrhoisches Adenom



Suche



Inhalt



drucken



letzte aufgerufene Seite



zurück



vorwärts



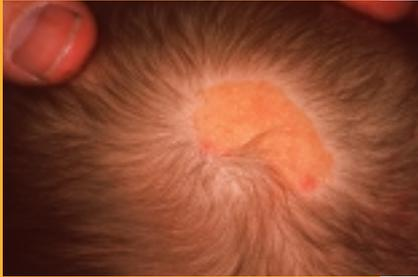

Talgdrüsen-Nävus



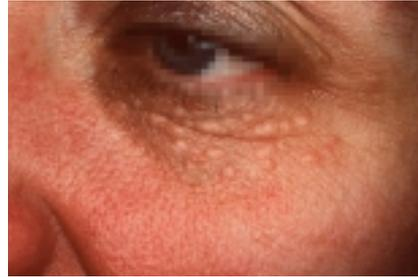

Syringom



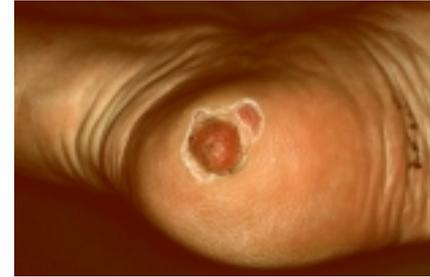

Ekrines Schweißdrüsen-Porom



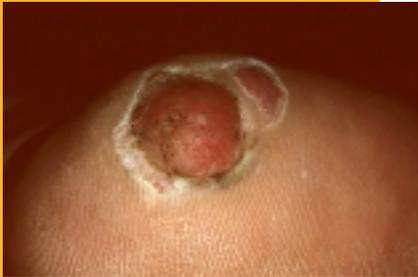

Ekrines Schweißdrüsen-Porom



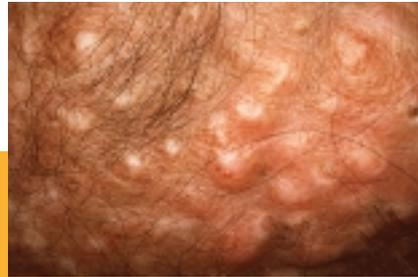

Zylindrom



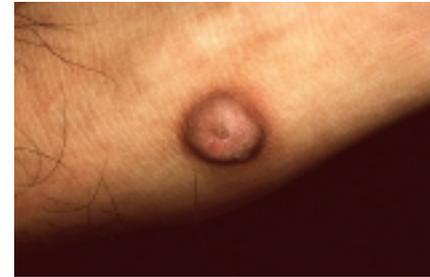

Dermatofibrom



Suche



Inhalt



drucken



letzte aufgerufene Seite



zurück



vorwärts



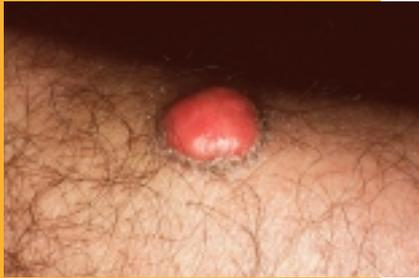

Dermatofibrom



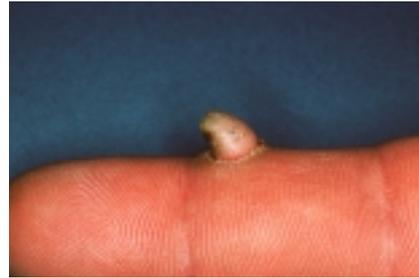

Erworbenes digitales Fibrokeratom



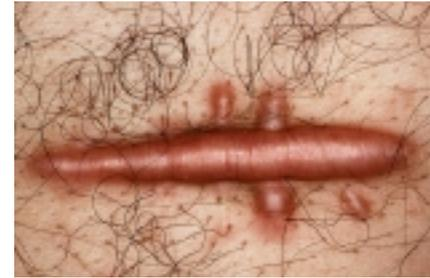

Keloid



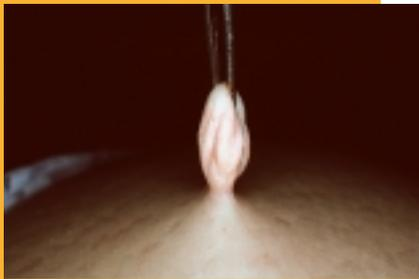

Molluscum pendulum



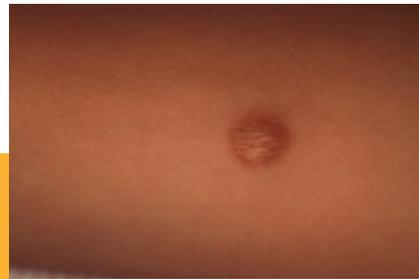

Juveniles Xanthogranulom



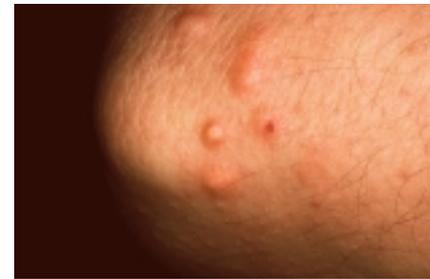

Xanthoma tuberosum



Suche



Inhalt



drucken



letzte aufgerufene Seite



zurück



vorwärts



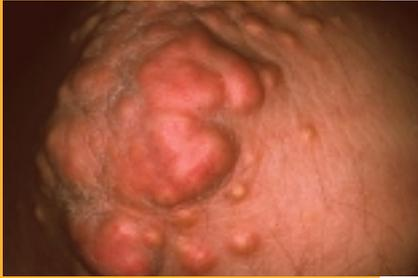

Xanthoma tuberosum



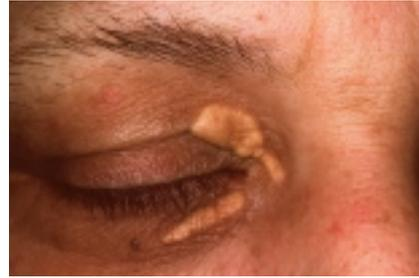

Xanthelasma palpebrarum



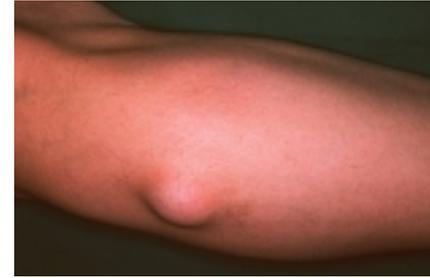

Lipom



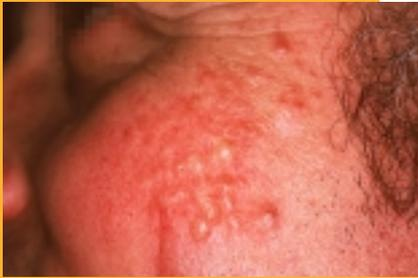

Leiomyom



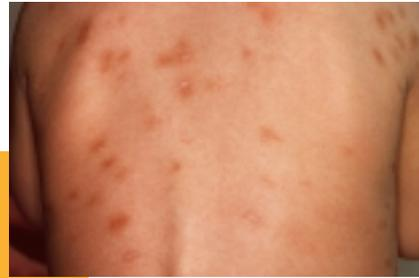

Kutane Mastozytosen -
Mastzellen-nävus



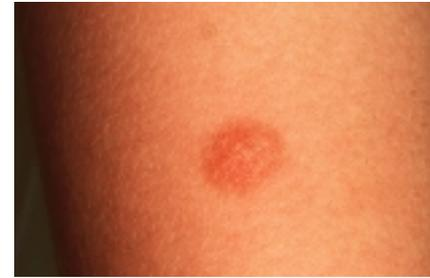

Kutane Mastozytosen -
Mastzellen-nävus



Suche



Inhalt



drucken



letzte aufgerufene Seite



zurück



vorwärts



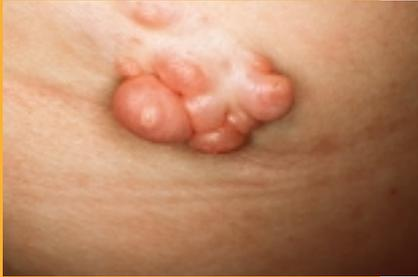

Neurofibrom



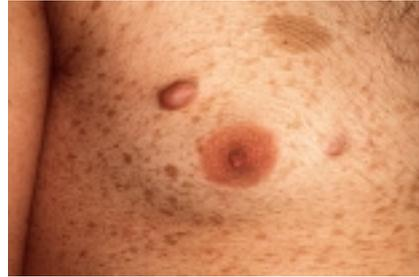

Neurofibrom



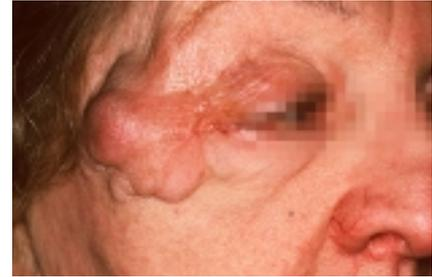

Neurofibrom



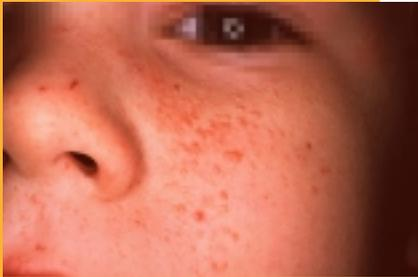

Neurofibrom



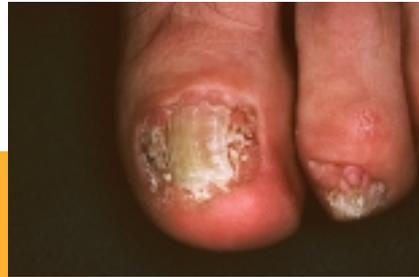

Neurofibrom



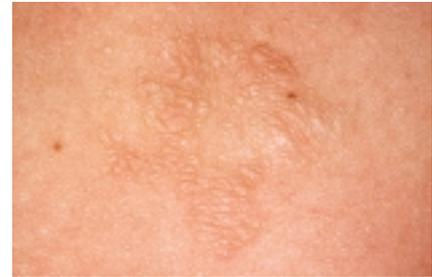

Neurofibrom



Suche



Inhalt



drucken



letzte aufgerufene Seite



zurück



vorwärts



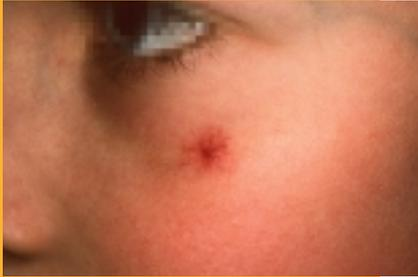

Spider-Nävus



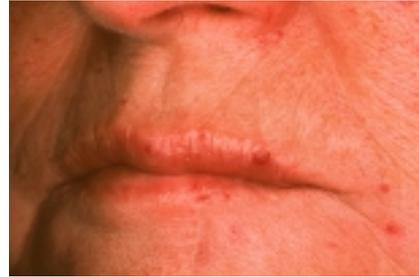

Hereditäre hämorrhagische Teleangiektasien



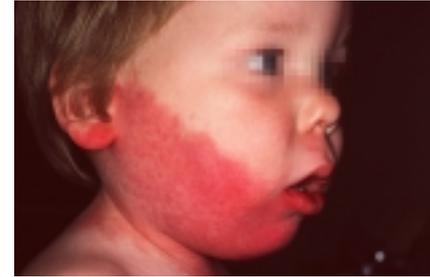

Angioma planum



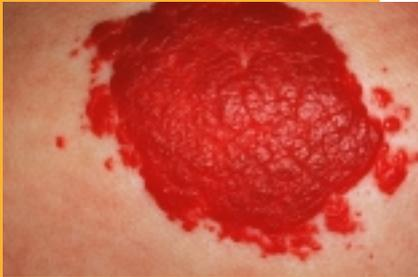

Tuberöses Angiom



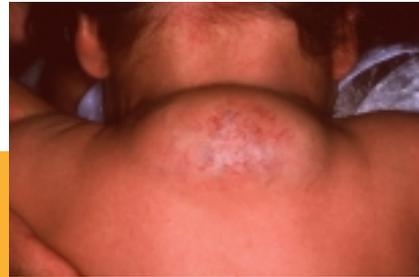

Subkutanes Angiom



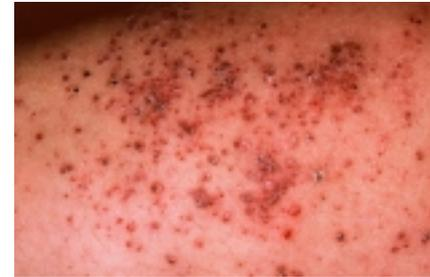

Angiokeratom



Suche



Inhalt



drucken



letzte aufgerufene Seite



zurück vorwärts



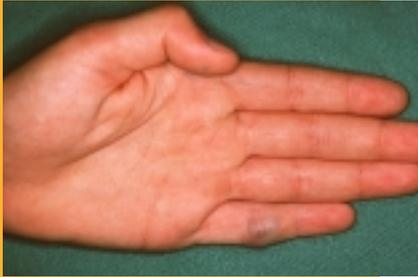

Glomustumor



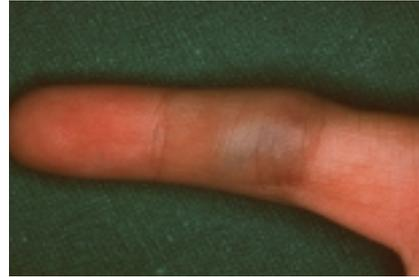

Glomustumor



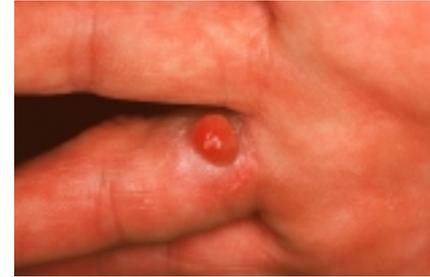

Granuloma pyogenicum



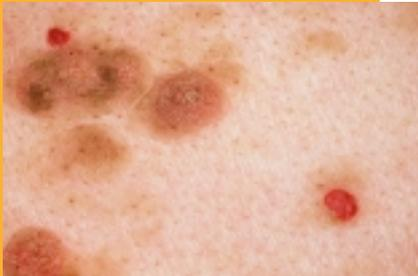

Seniles Angiom



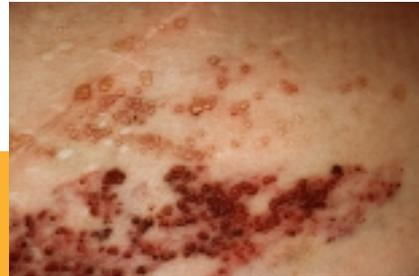

Lymphangiom

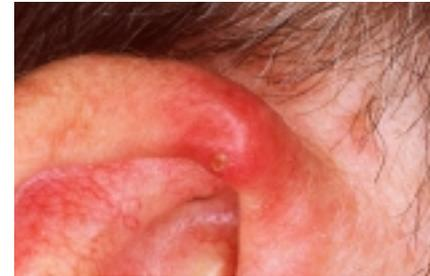

Chondrodermatitis nodularis
helicis

Suche



Inhalt



drucken



letzte aufgerufene Seite



zurück



vorwärts



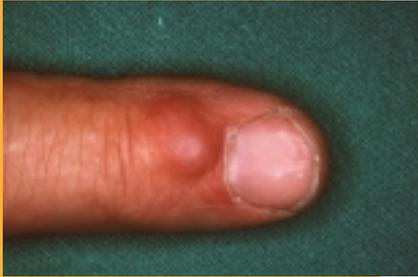

Mukoide Pseudozyste



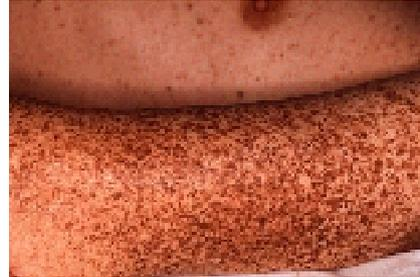

Lentigo simplex



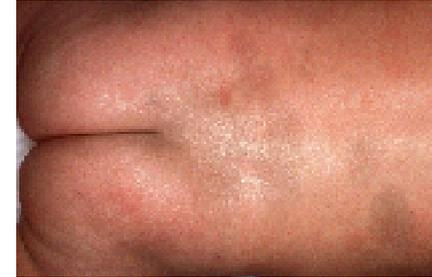

Mongolenfleck



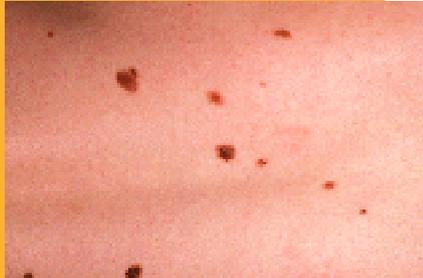

Nävuszellnävi



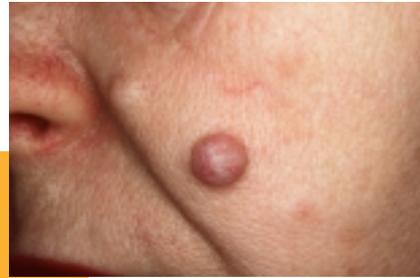

Nävuszellnävi

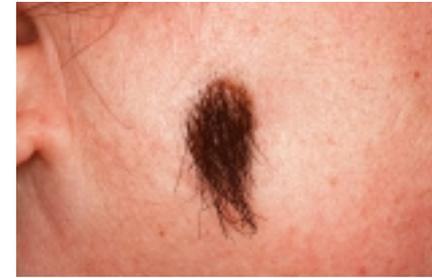

Behaarter melanozytärer
Nävus

Suche



Inhalt



drucken



letzte aufgerufene Seite



zurück



vorwärts



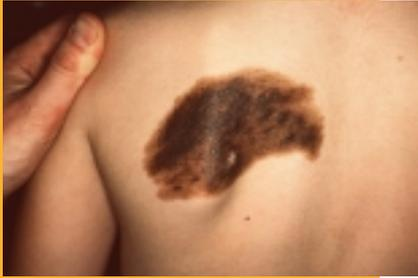

Kongenitaler pigmentierter
Nävus



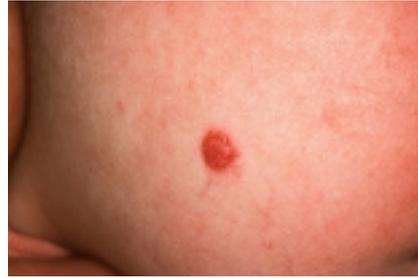

Juveniler Spindelzellnävus



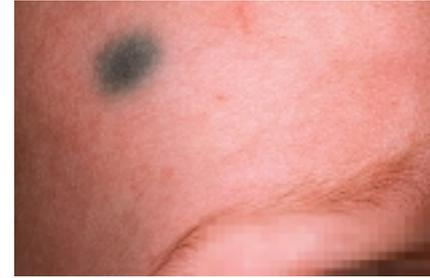

Naevus bleu



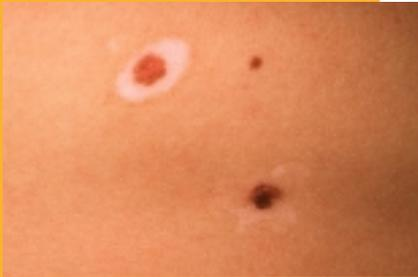

Nävus Sutton (Halonävus)



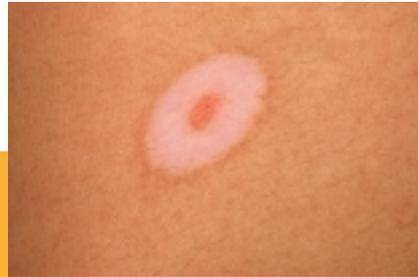

Nävus Sutton (Halonävus)



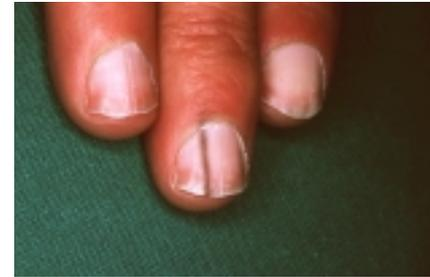

Nävus der Fingernägel



Suche



Inhalt



drucken



letzte aufgerufene Seite



zurück



vorwärts



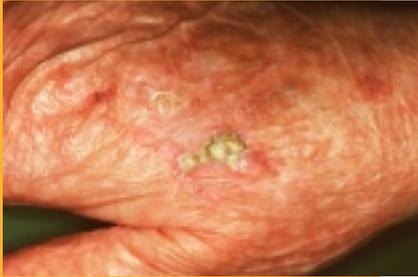

Senile Keratose



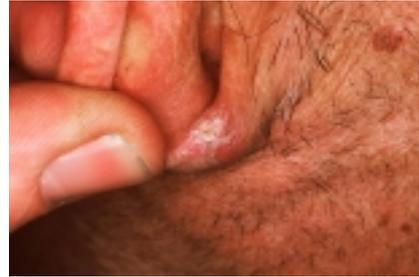

Senile Keratose



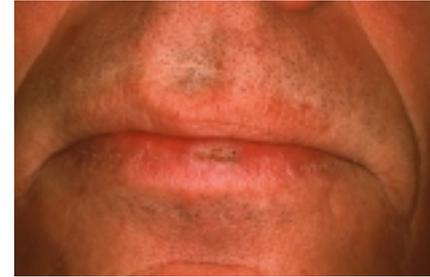

Aktinische Cheilitis



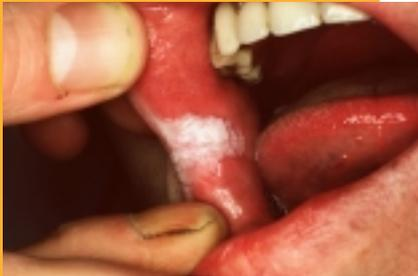

Leukoplakie



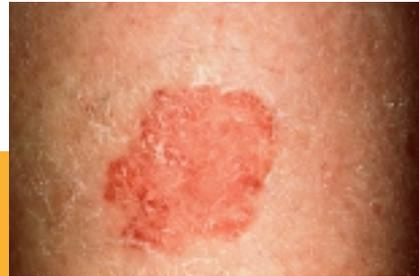

Bowenoide Präkanzerose



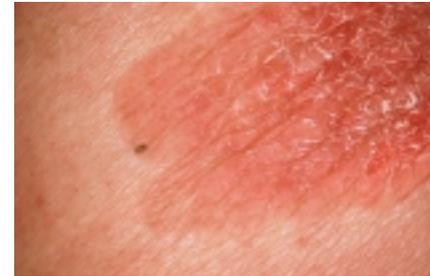

Bowenoide Präkanzerose



Suche



Inhalt



drucken



letzte aufgerufene Seite



zurück



vorwärts



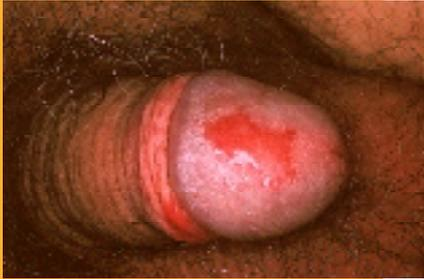

Erythroplasie Queyrat



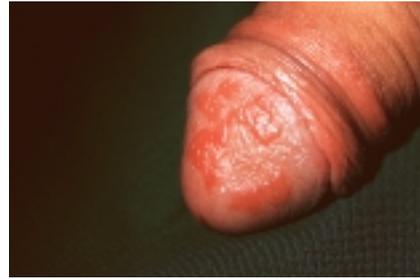

Bowenoide Papulose



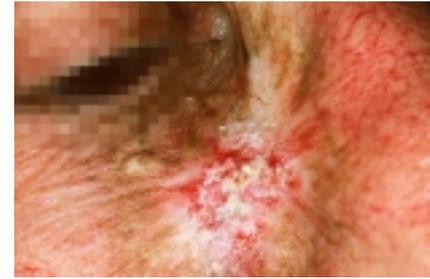

Radiodermatitis



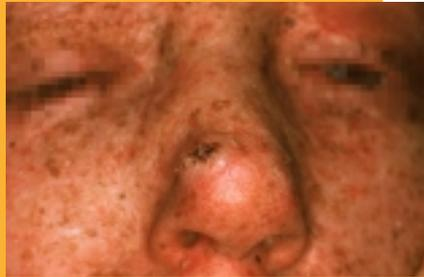

Xeroderma pigmentosum



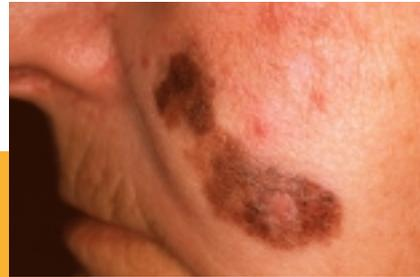

Lentigo maligna



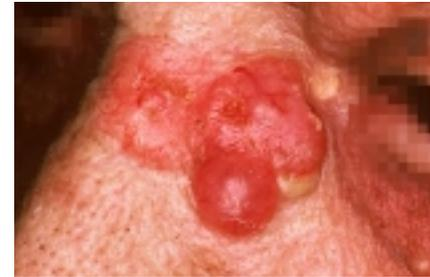

Basalzellkarzinom



Suche



Inhalt



drucken



letzte aufgerufene Seite



zurück



vorwärts



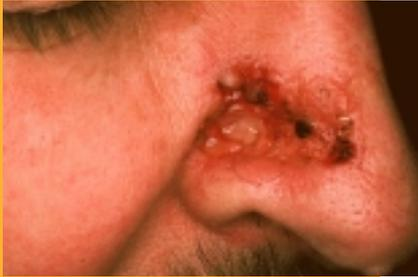

Ulcus rodens



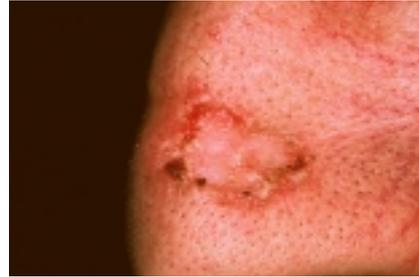

Sklerodermiformes Basaliom



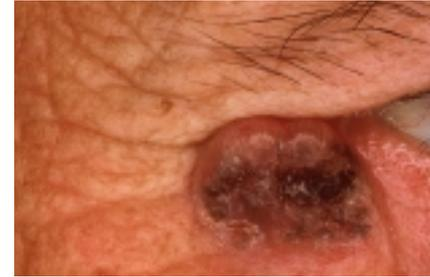

Pigmentiertes Basaliom



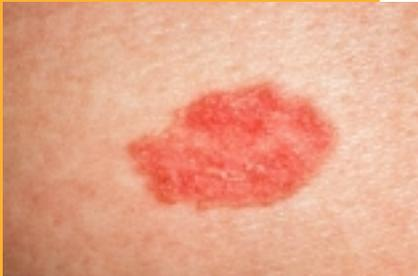

Pagetoides
Basalzellkarzinom



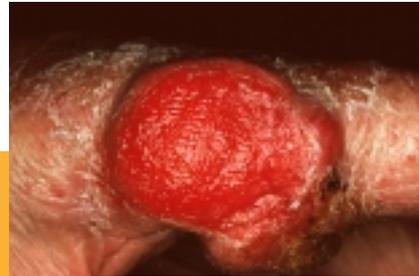

Plattenepithelkarzinom



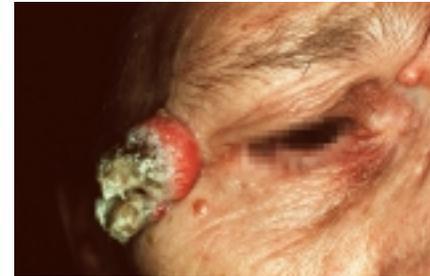

Plattenepithelkarzinom des
Gesichtes



Suche



Inhalt



drucken



letzte aufgerufene Seite



zurück vorwärts



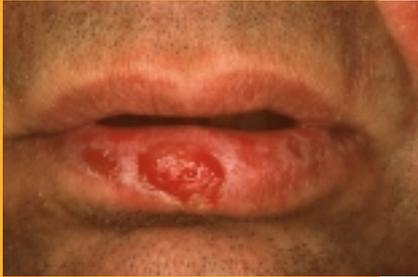

Plattenepithelkarzinom der Unterlippe



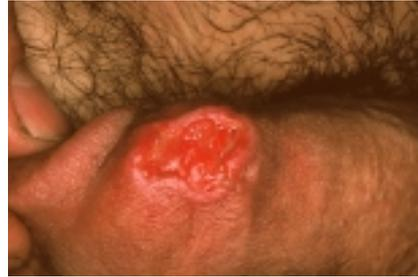

Plattenepithelkarzinom des Penis



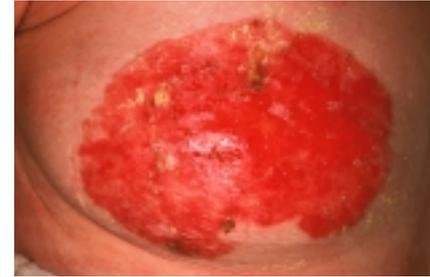

Morbis Paget



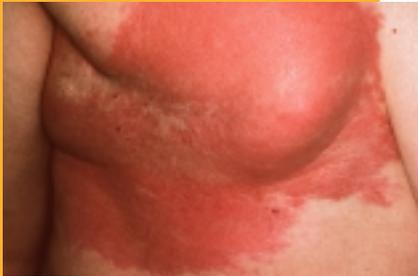

Hautmetastasen



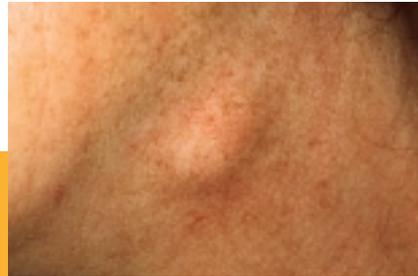

Hautmetastasen



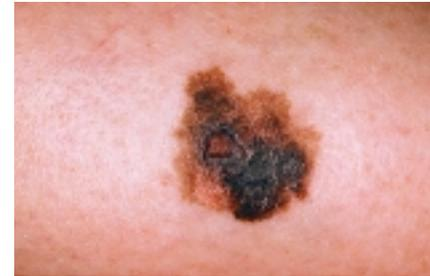

Malignes Melanom



Suche



Inhalt



drucken



letzte aufgerufene Seite



zurück



vorwärts



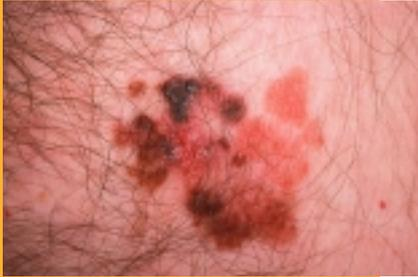

Superfiziell spreitendes
malignes Melanom



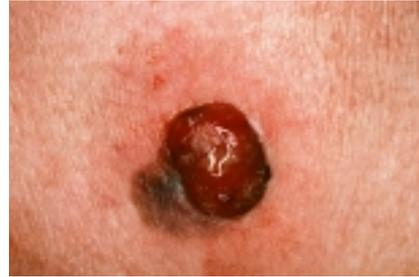

Primär noduläres malignes
Melanom (NM)



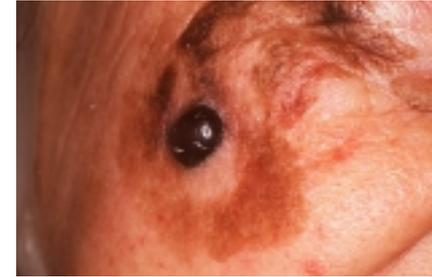

Lentigo-maligna-Melanom
(LMM)



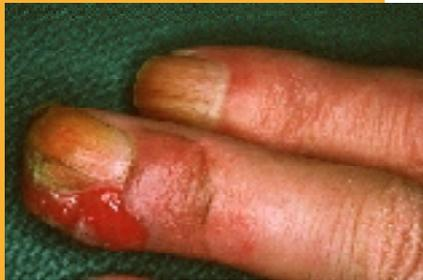

Akrolentiginöses malignes
Melanom (ALM)



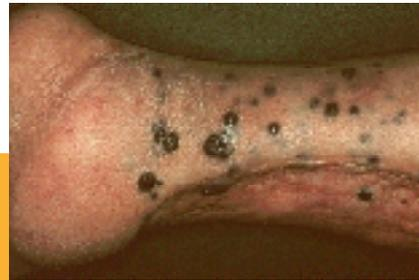

Metastasen eines malignen
Melanoms



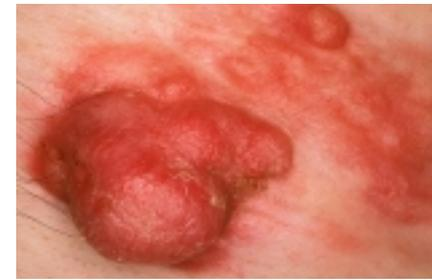

Dermatofibrosarkom
potuberans



Suche



Inhalt



drucken



letzte aufgerufene Seite



zurück



vorwärts



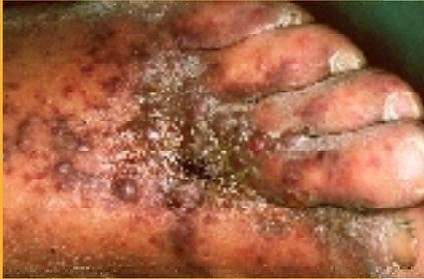

Kaposi-Sarkom



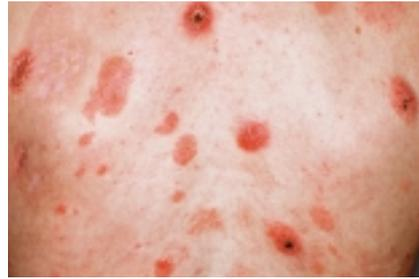

Malignes Lymphom



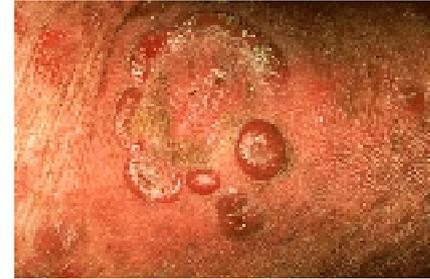

Malignes Lymphom



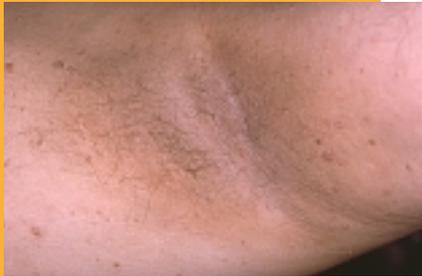

Paraneoplastische Syndrome

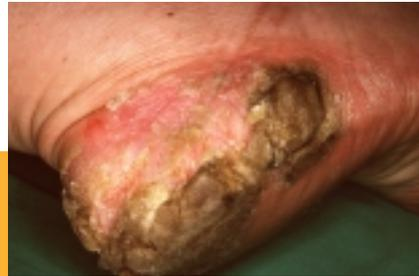

Bazex's paraneoplastische
Akrokeratose

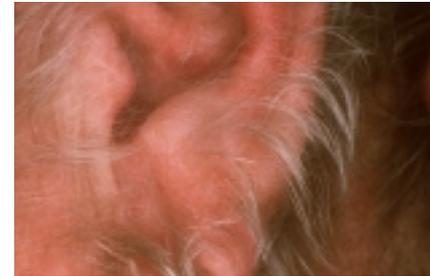

Hypertrichosis lanuginosa



Suche



Inhalt



drucken



letzte aufgerufene Seite



zurück



vorwärts



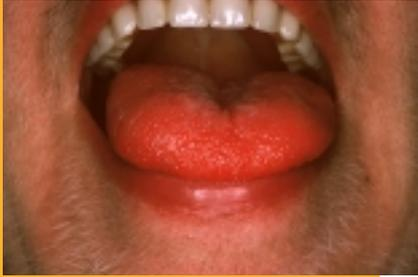

Hypertrichosis lanuginosa



Suche



Inhalt



drucken



letzte aufgerufene Seite



zurück vorwärts